„Covidová“ únava

MOTOLSKÝ DEN 2022

Eliška Popelová

- tříletý chlapec
- do 27.1. izolován pro mírný průběh COVID
- od 30.1. unavený, spavý, nechutenství,
- od 31.1. průjmovitá stolice

MOTOLSKÝ DEN 2022

- obj: tt. 37,1 st.C., břicho nad niveau, vzedmuté, jinak měkké, aperitoneální, na pohmat nebolestivé.

MOTOLSKÝ DEN 2022

MOTOLSKÝ DEN 2022

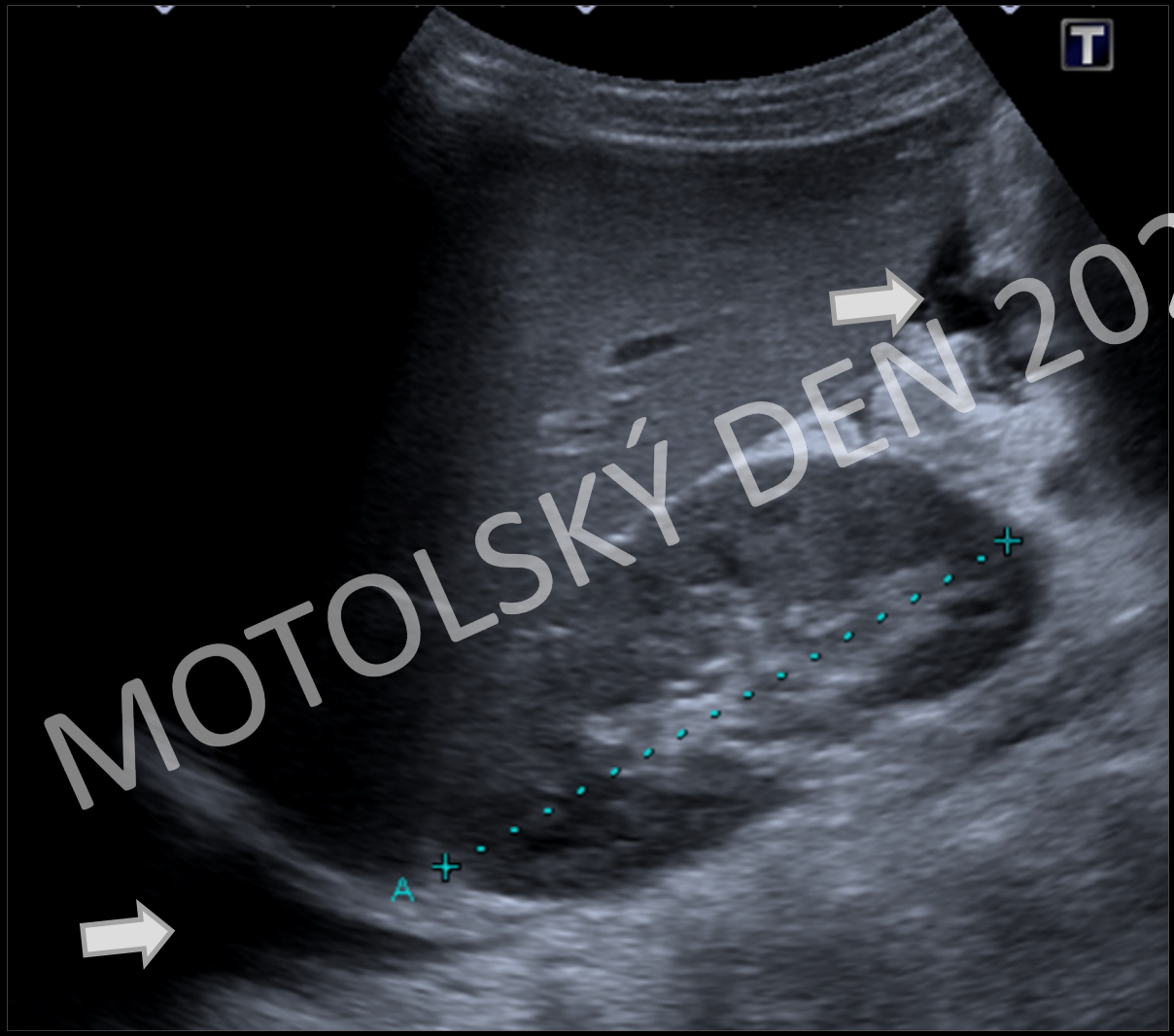
T
A
MOTOLSKÝ DEŇ 2022

MOTOLSKÝ DEN 2022

MOTOLSKÝ DEN 2022

MOTOLSKÝ DEN 2022

MOTOLSKÝ DEN 2022

MOTOLSKÝ DEN 2022

MOTOLSKÝ DEN 2022

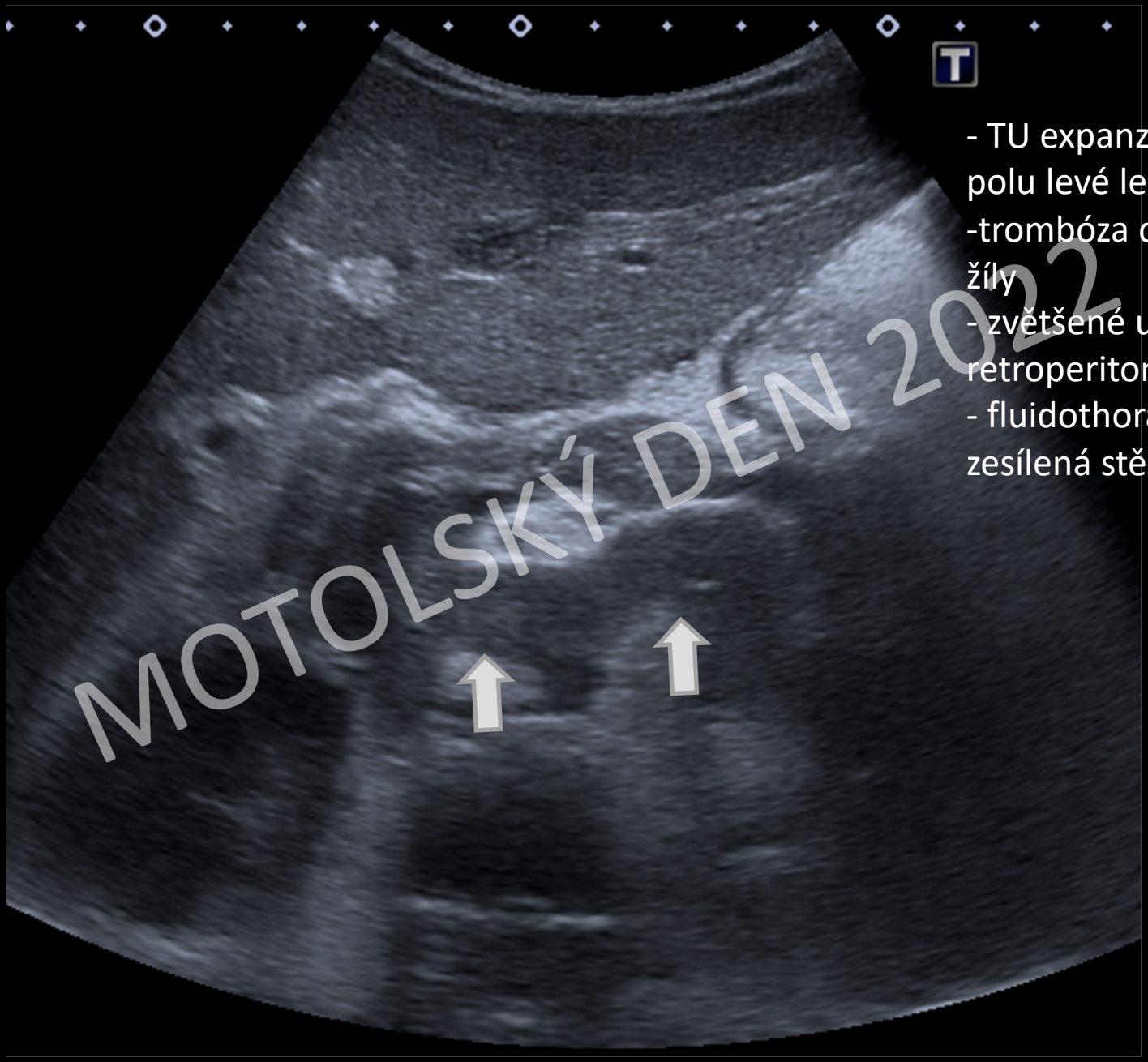

- TU expanze v dolním polu levé ledviny
-trombóza dolní duté žíly
- zvětšené uzliny v retroperitoneu
- fluidothorax, ascites, zesílená stěna žlučníku

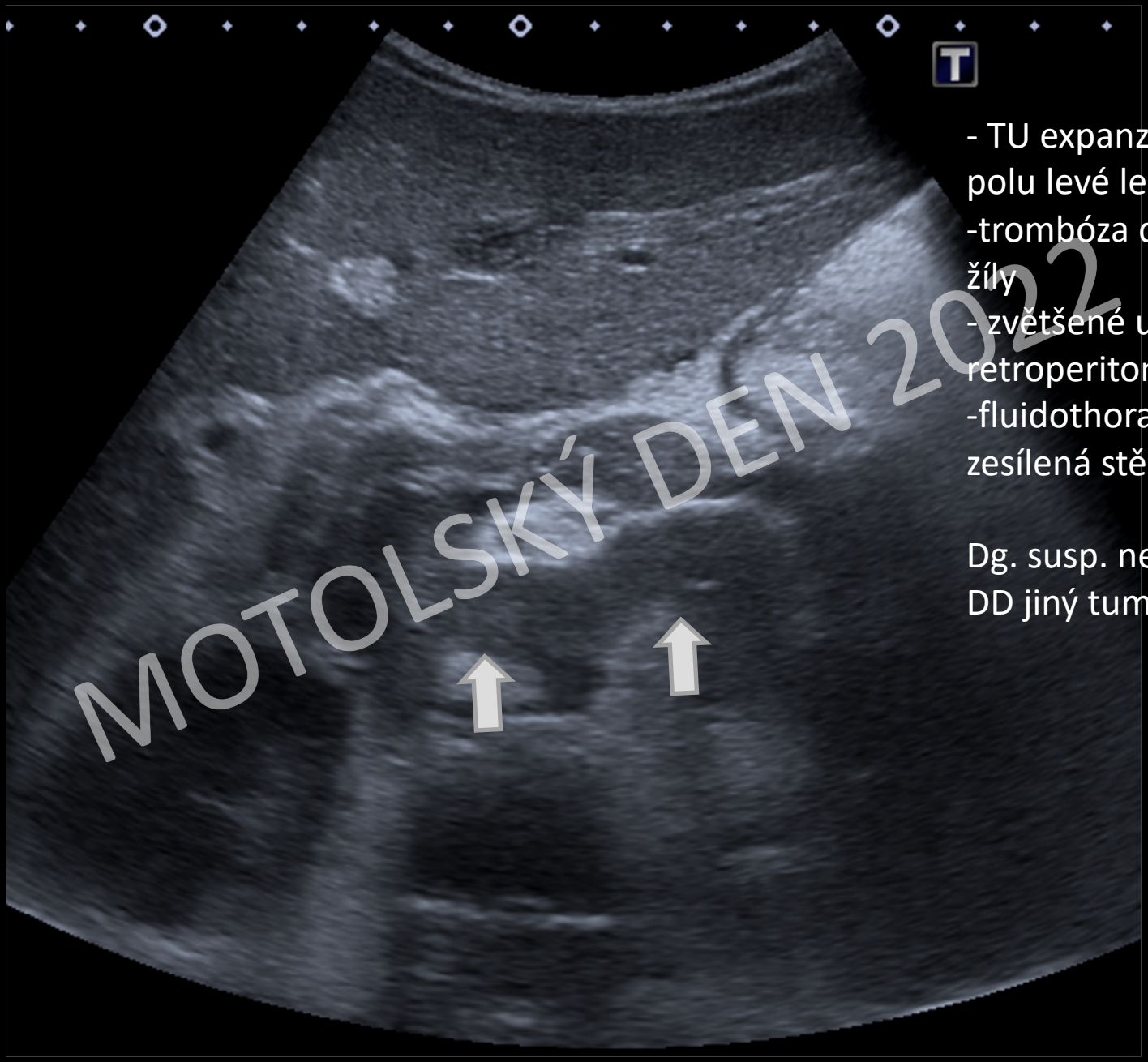

- TU expanze v dolním polu levé ledviny
-trombóza dolní duté žíly
- zvětšené uzliny v retroperitoneu
-fluidothorax, ascites, zesílená stěna žlučníku

Dg. susp. nefroblastom
DD jiný tumor ledviny

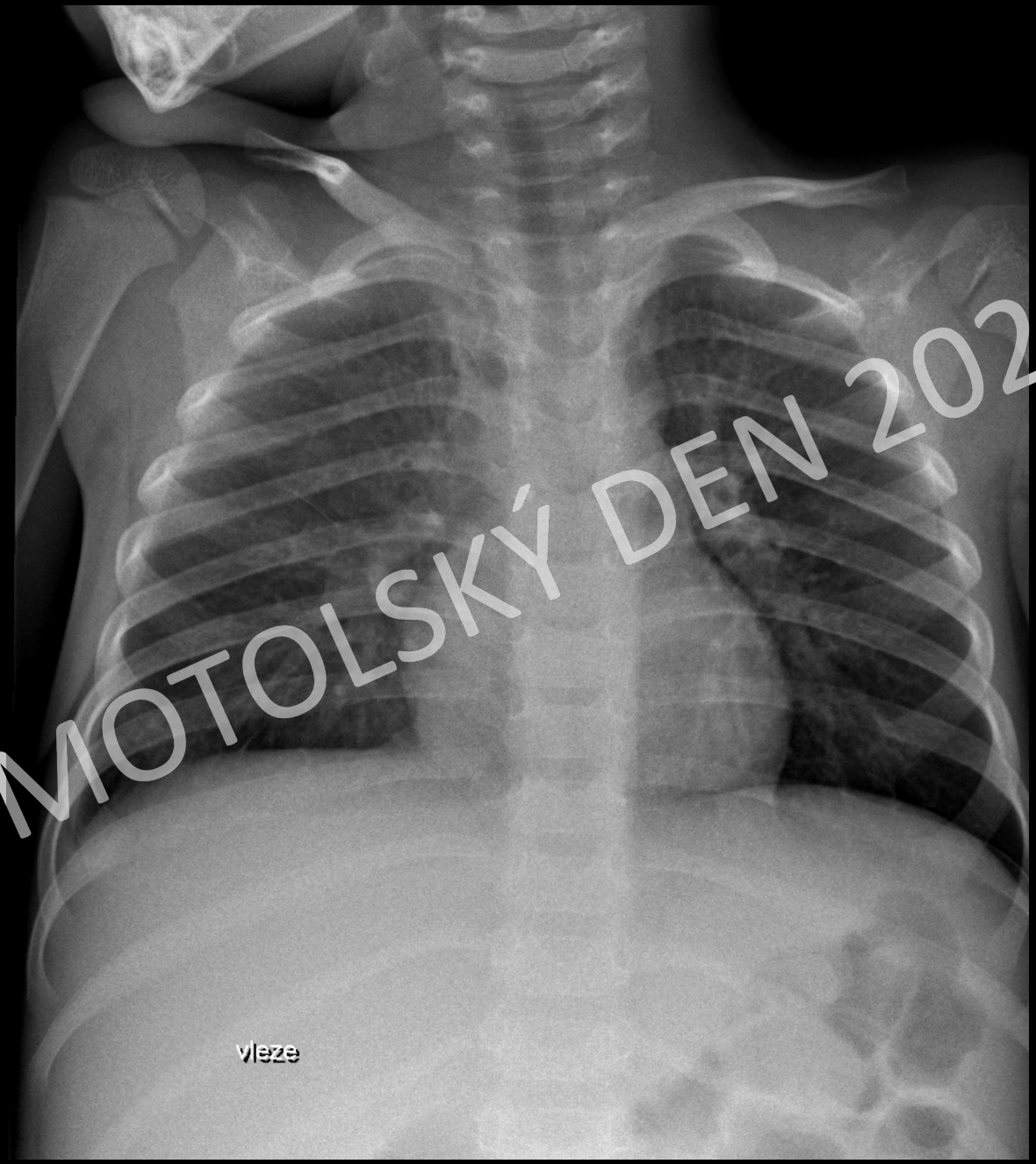

MOTOLSKÝ DEN 2022

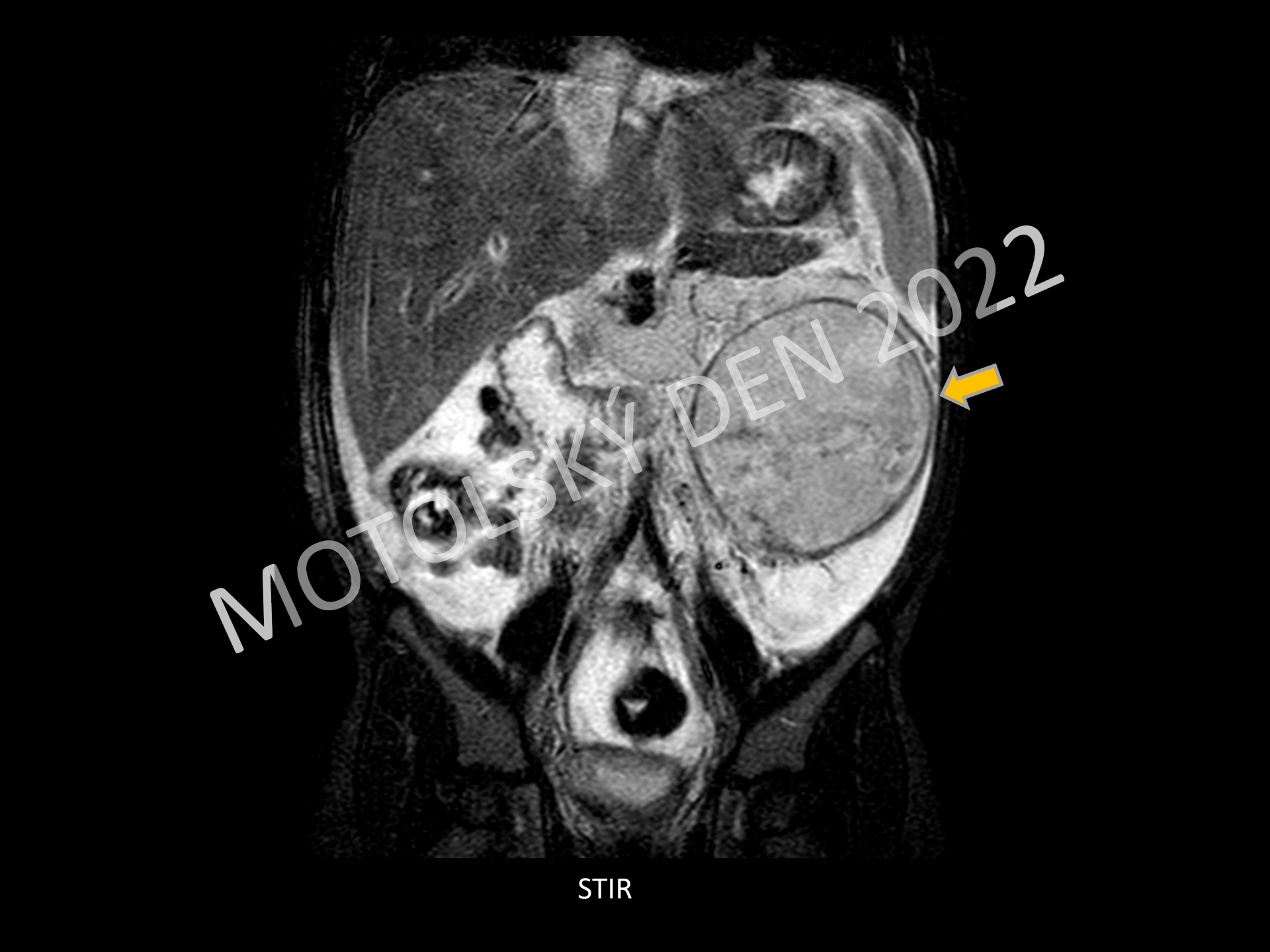

STIR

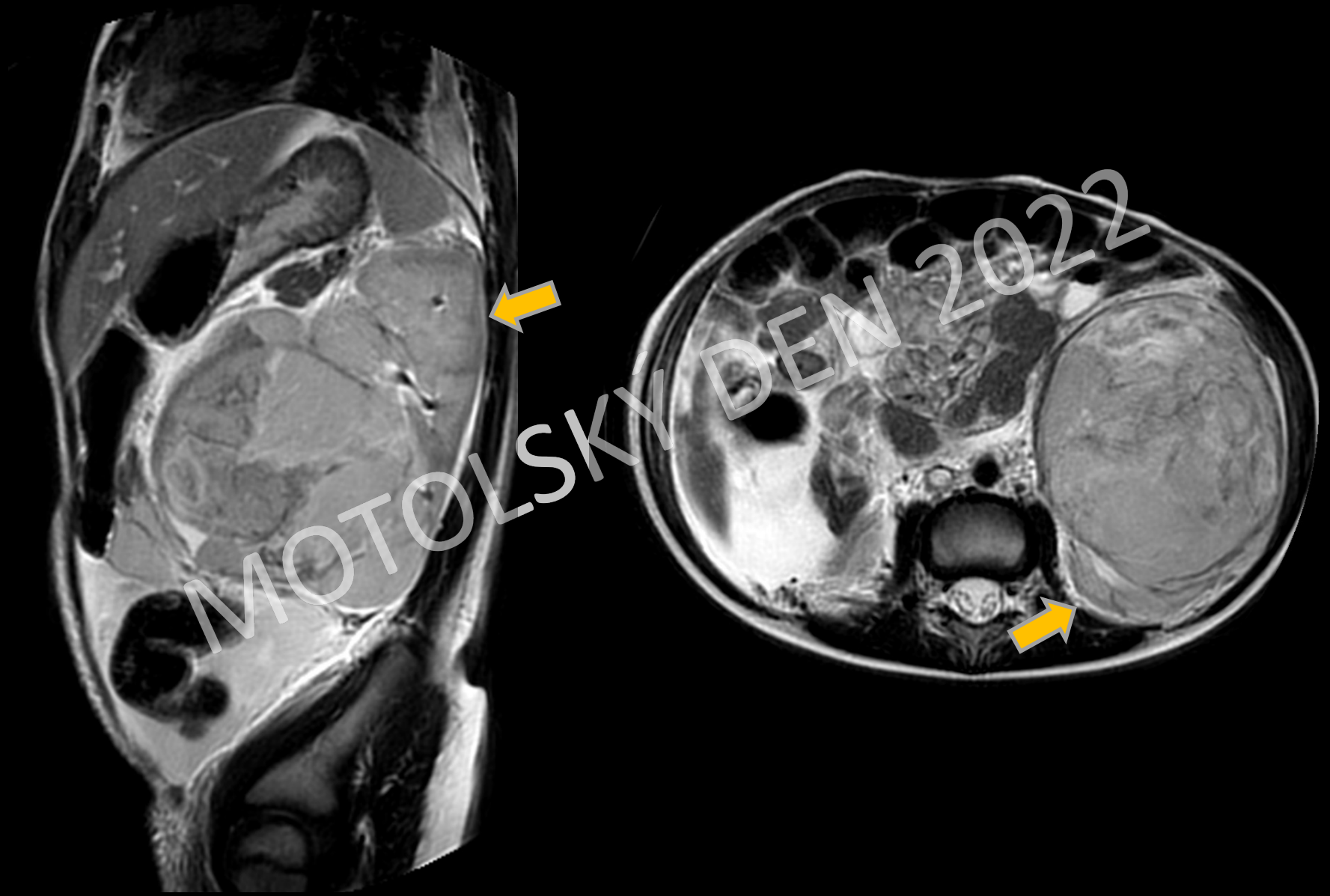

T2W

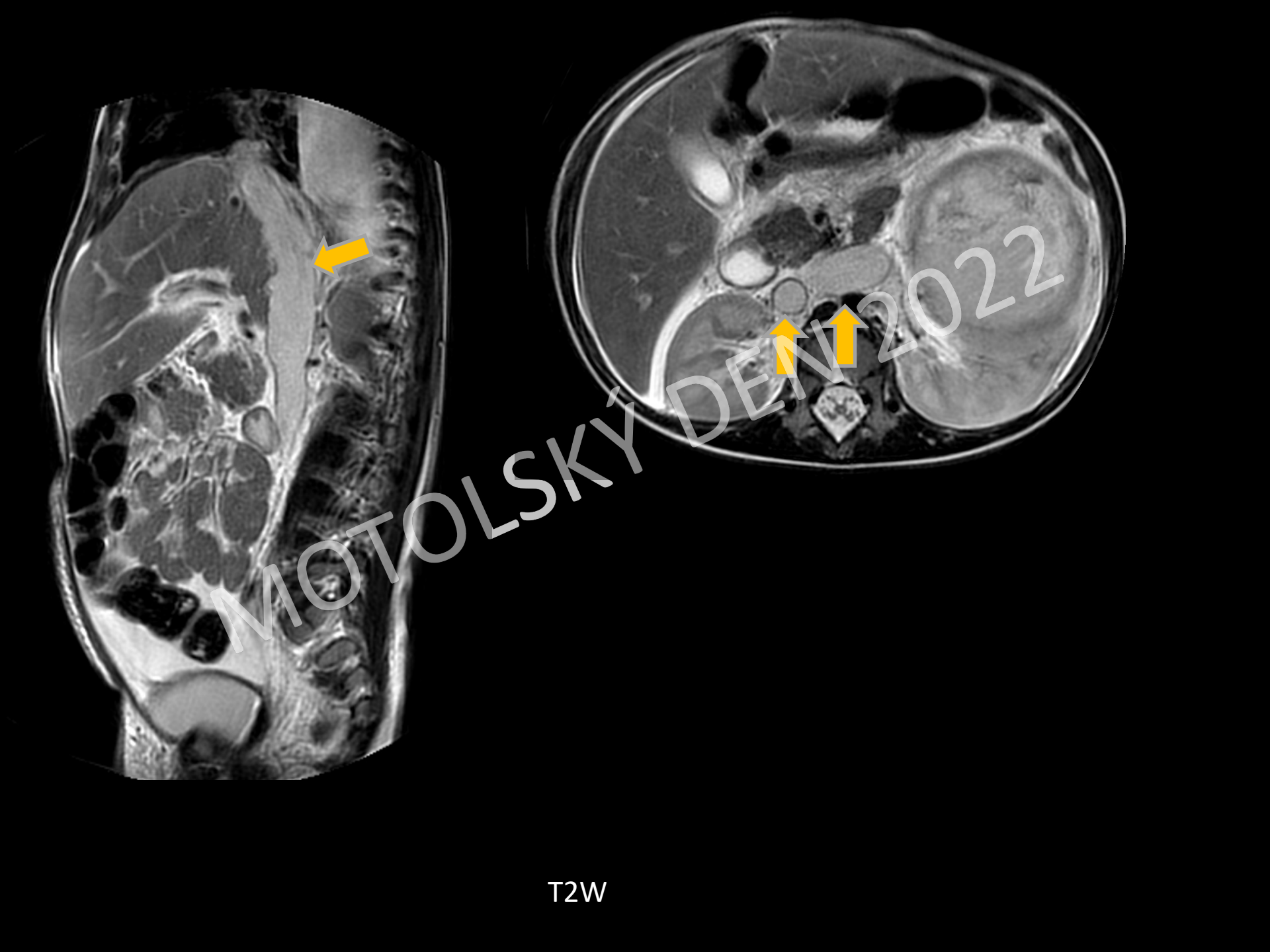

T2W

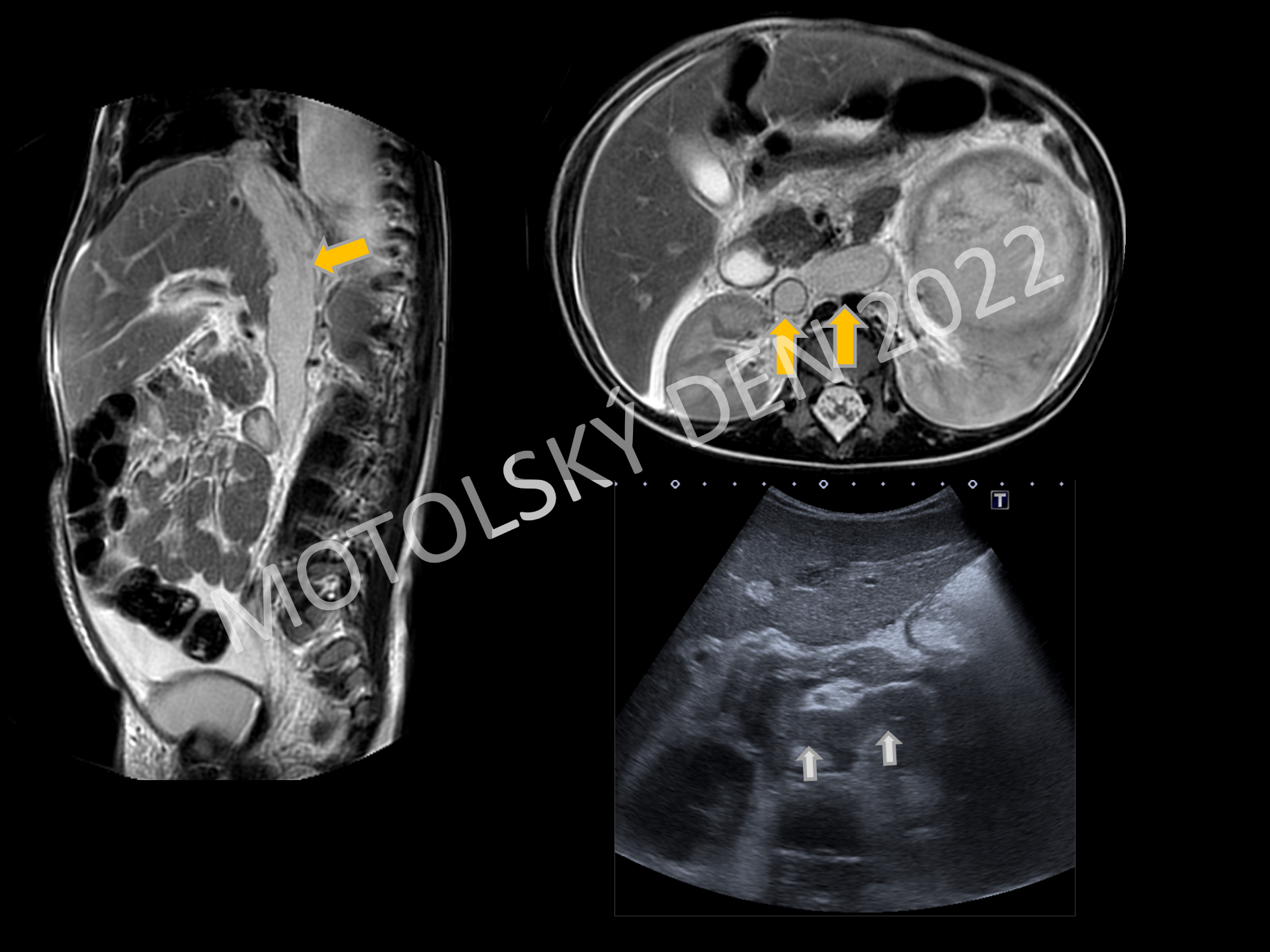
MOTOLSKÝ DEN 2022

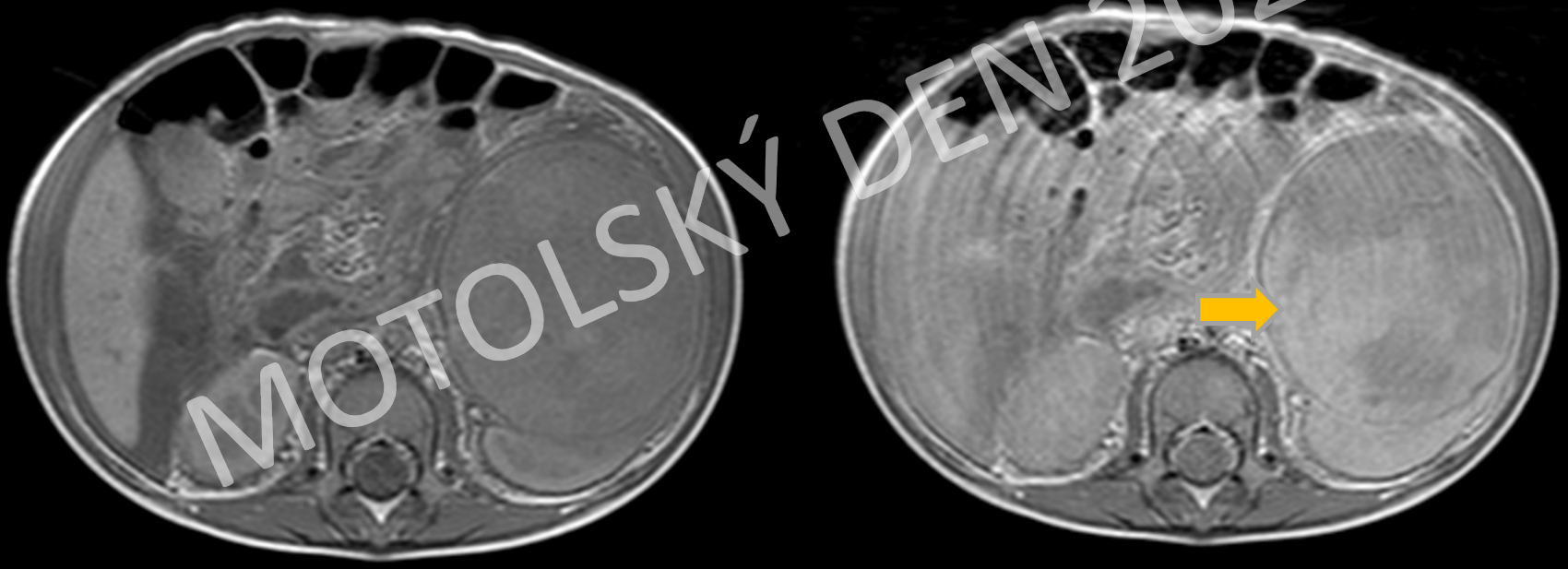

MOTOLSKÝ DEN 2022

T1W

KL

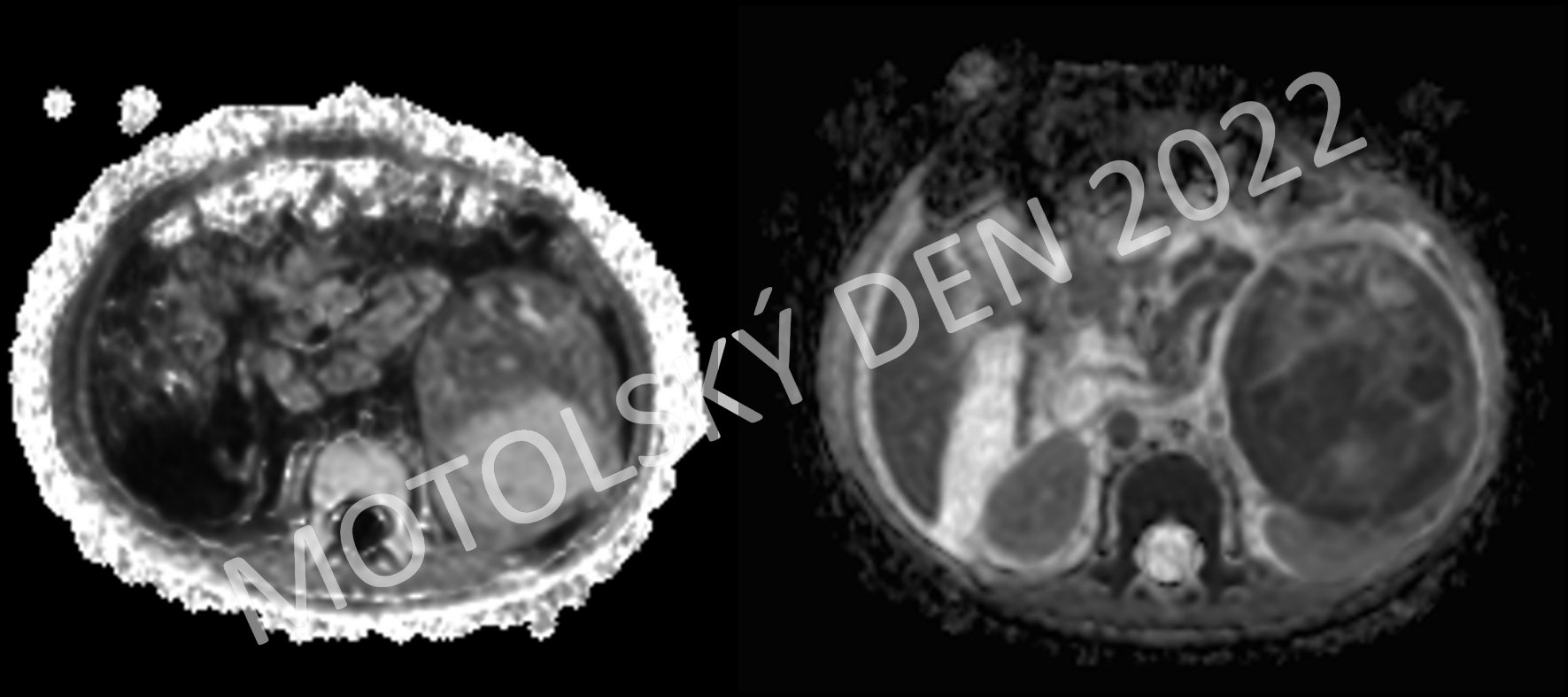

DWI b=1000

ADC

MOTO 2022

Nefroblastom

- levostranná ureteronefrektomie a extrakce trombu z pravé síně a z DDŽ z podélné kavotomie v mimotělním oběhu
- histologicky potvrzen nefroblastom

MOTOLSKÝ DEN 2022

- levostranná ureteronefrektomie a extrakce trombu z pravé síně a z DDŽ z podélné kavotomie v mimotělním oběhu
- histologicky potvrzen nefroblastom
- zahájena CHT a RT

MOTOLSKÝ DEN 2022

- po 3 měsících od dg…
  - trvá CHT
  - v pořádku, prospívá, stolice pravidelná

MOTOLSKÝ DEN 2022

nefroblastom

- 87% tumorů ledvin u dětí
- 80% u dětí do 5 let
- hmatná rezistence, bolest břicha, hematurie, hypertenze

MOTOLSKÝ DEN 2022

nefroblastom

- UZ nehomogenní (cysty, KP, nekróza, hemoragie)

MOTOLSKÝ DEN 2022

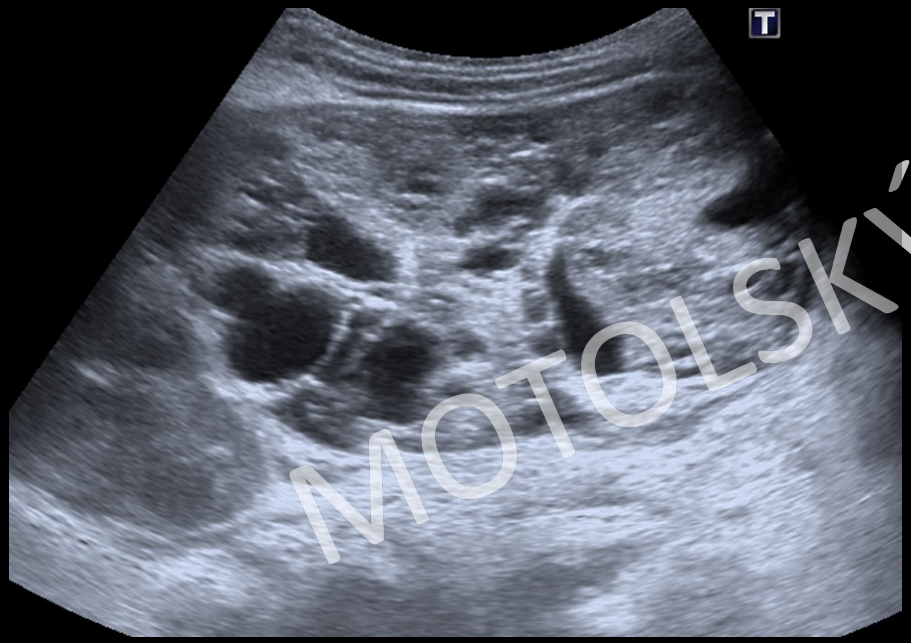

MOTOLSKÝ DEN 2022

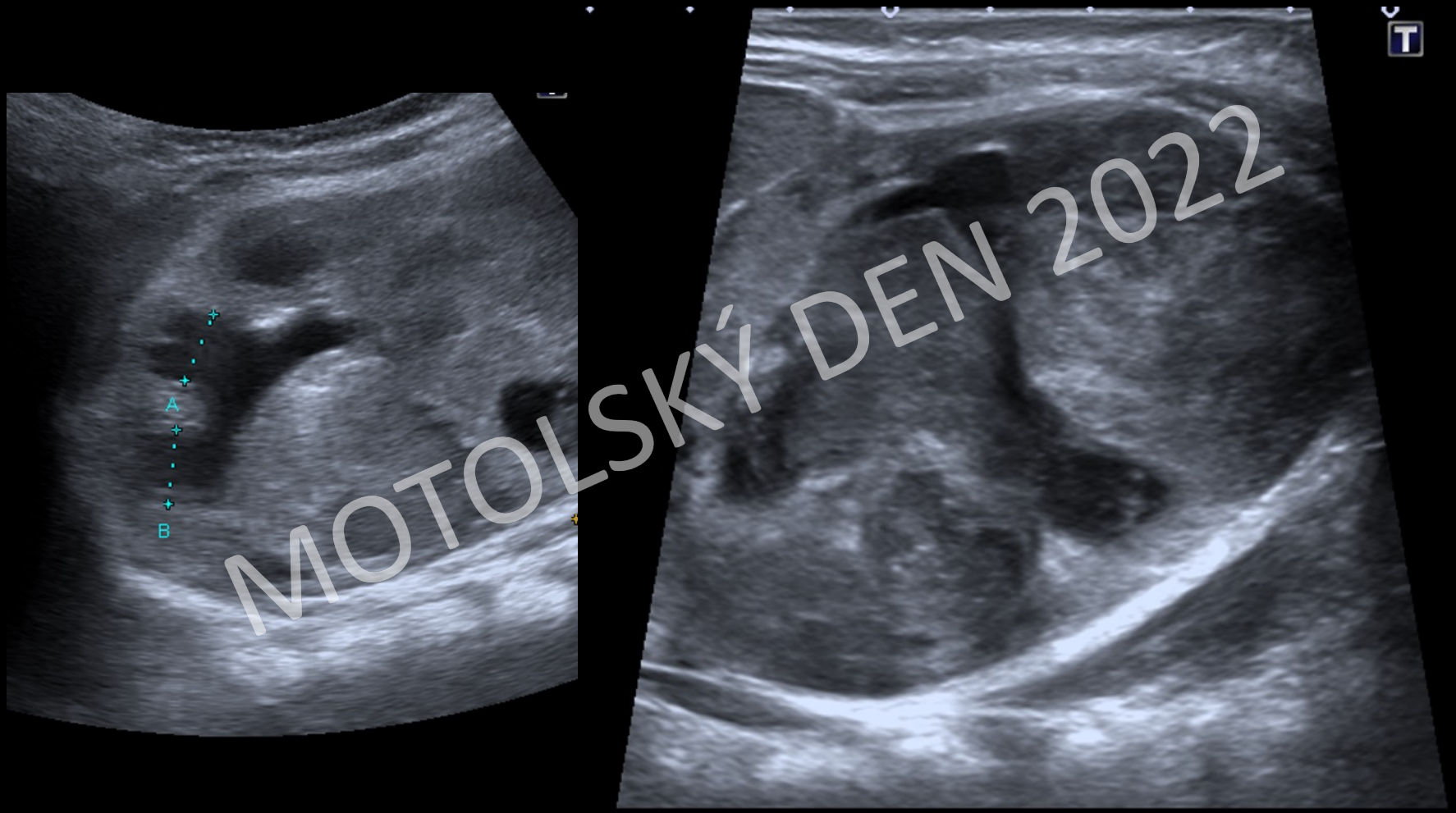
A
B
MOTOLSKÝ DEN 2022

nefroblastom

- UZ nehomogenní (cysty, KP, nekróza, hemoragie)
- trombóza renální žíly, DDŽ
- bilaterální až u 10%
- (mt do jater, uzliny)

MOTOLSKÝ DEN 2022

MOTOLSKÝ DEN 2022