Novorozenec s opakovaným zvracením

Motolský den 2022

Darja Máslová

Pacient 1

- Od narození intolerance stravy, ublinkávání, gastrická rezidua s biliárním obsahem, distenze břicha.
- Smolka odešla v menším množství 1x po porodu.
- 4. den progrese příznaků, biliární zvracení

Motolský den 2022

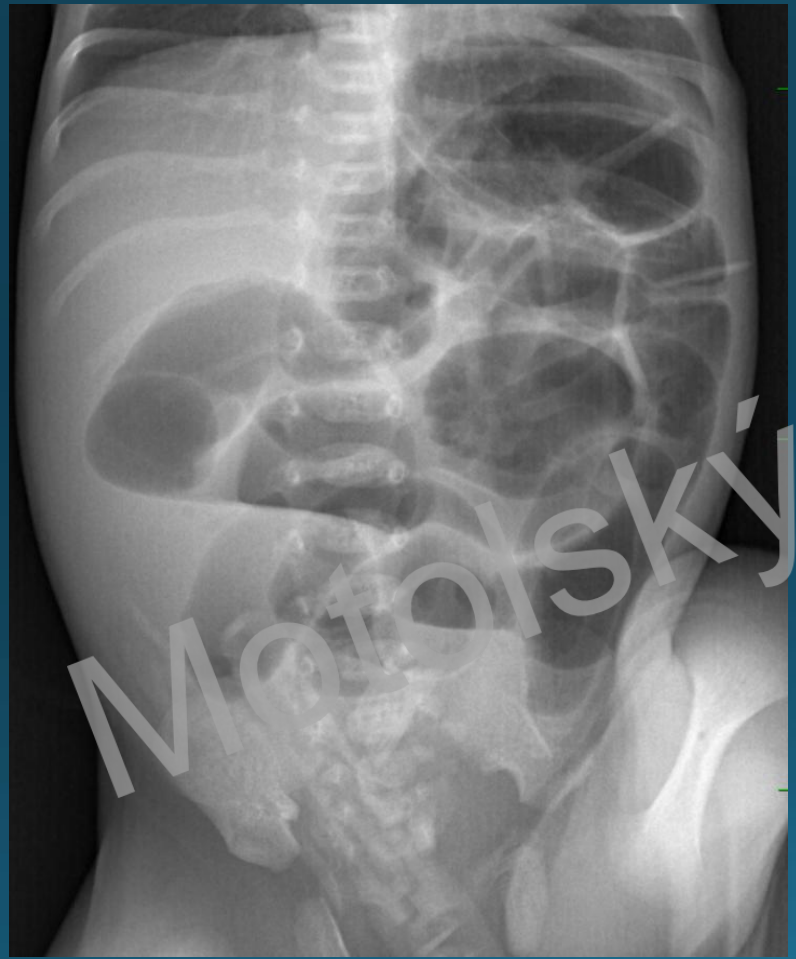

- RTG: obraz nízké obstrukce GIT
- Dif.dg.:
  - atrezie ilea,
  - mekoniový ileus,
  - Mb. Hirschsprung,
  - sy. hypoplastického levého kolon

Matolský den 2022

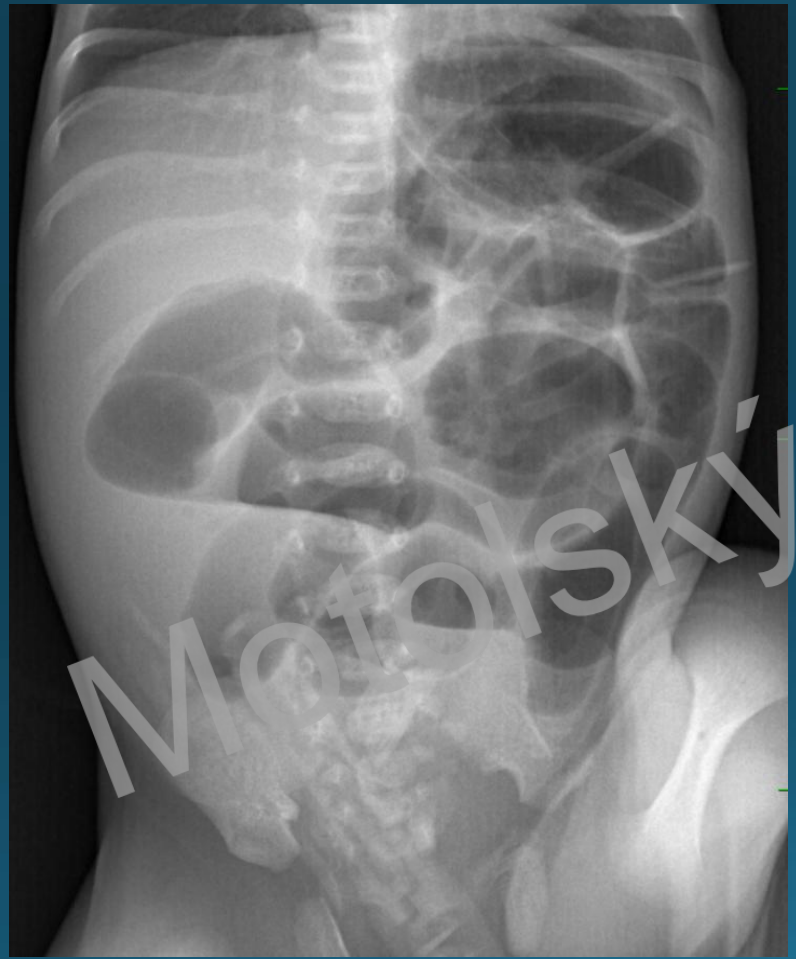

- UZ: Střevní kličky nepřehledné pro plyn, pouze z laterálního přístupu vlevo je patrné úzké colon bez obsahu. Bez volné tekutiny.

Matolský den 2022

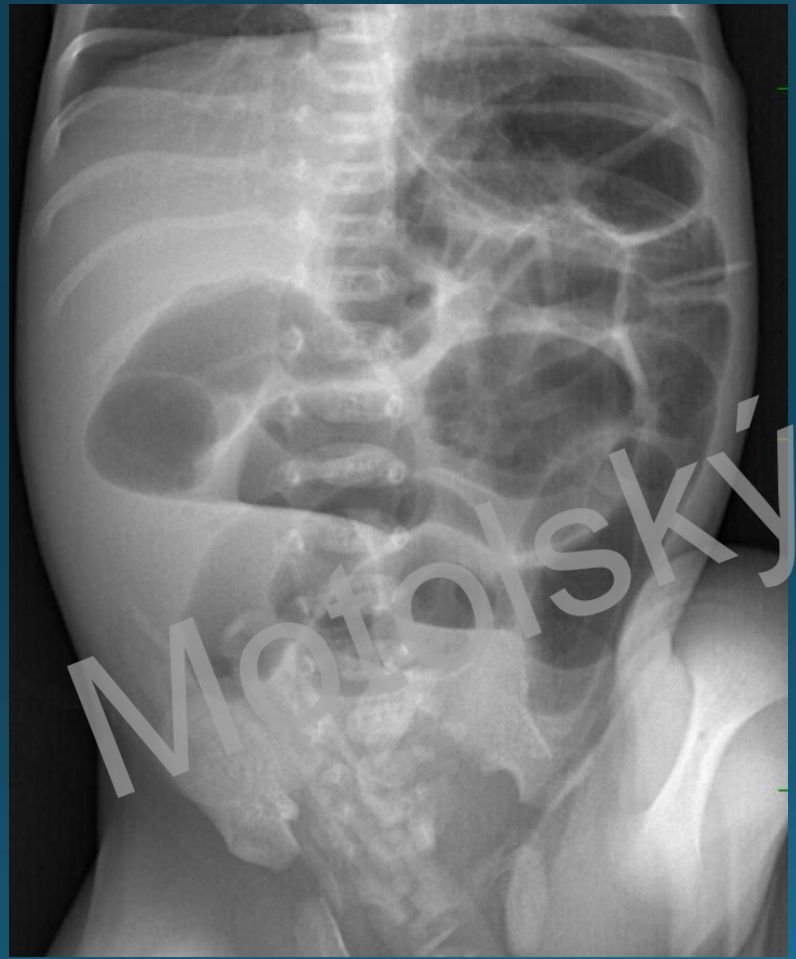

- UZ: Střevní kličky nepřehledné pro plyn, pouze z laterálního přístupu vlevo je patrné úzké colon bez obsahu.

den 2022

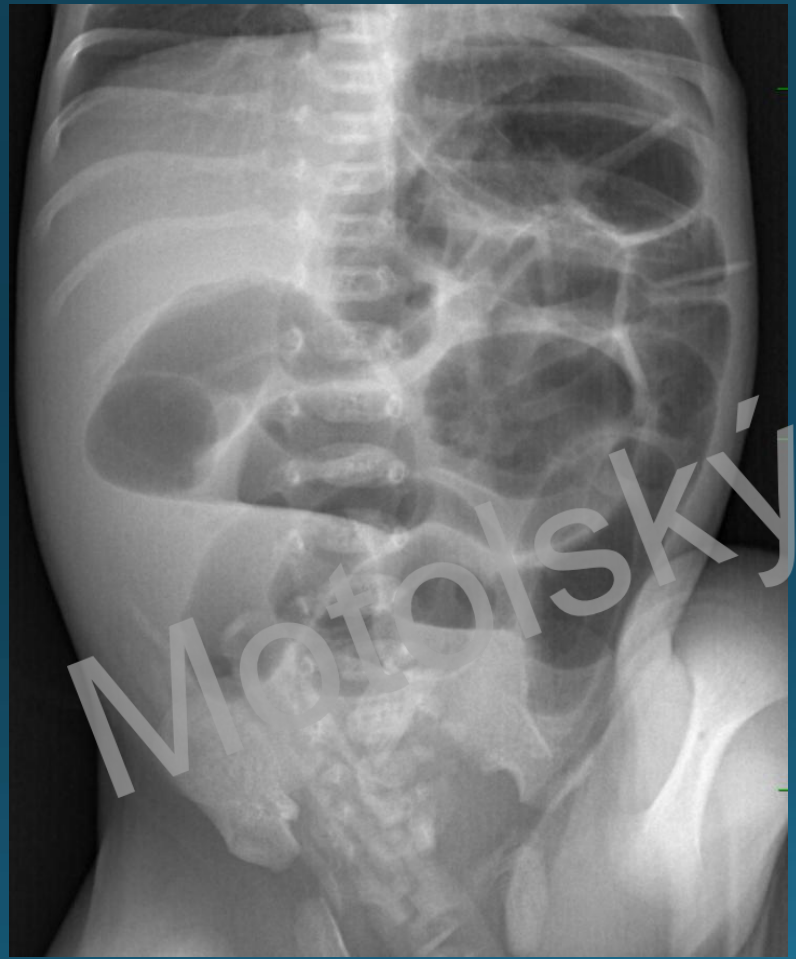

- Irigo: šíře kolon 6 mm - mikrokolon

Matolský den 2022

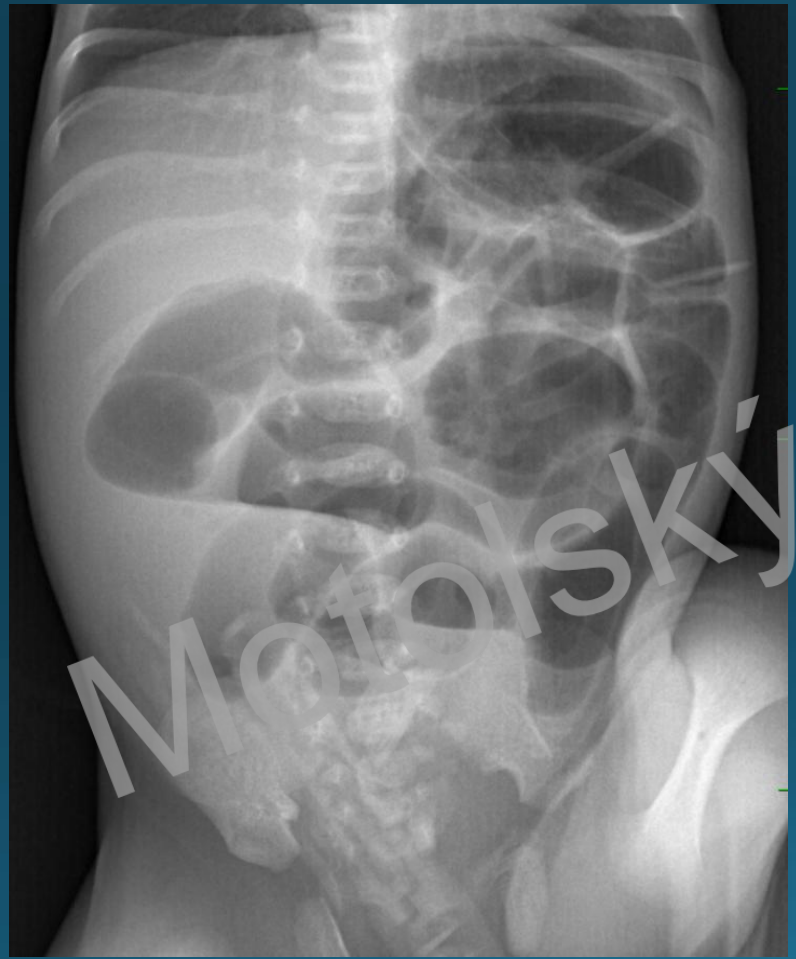

- Irigo: šíře kolon 6 mm – mikrokolon
- Dif.dg.:
  - atrezie ilea,
  - mekoniový ileus,
  - ~~Mb. Hirschsprung,~~
  - ~~sy. hypoplastického levého kolon~~

Matolský den 2022

- Operační nález: Atrezie terminálního ilea s krytou perforací

Motolský den 2022

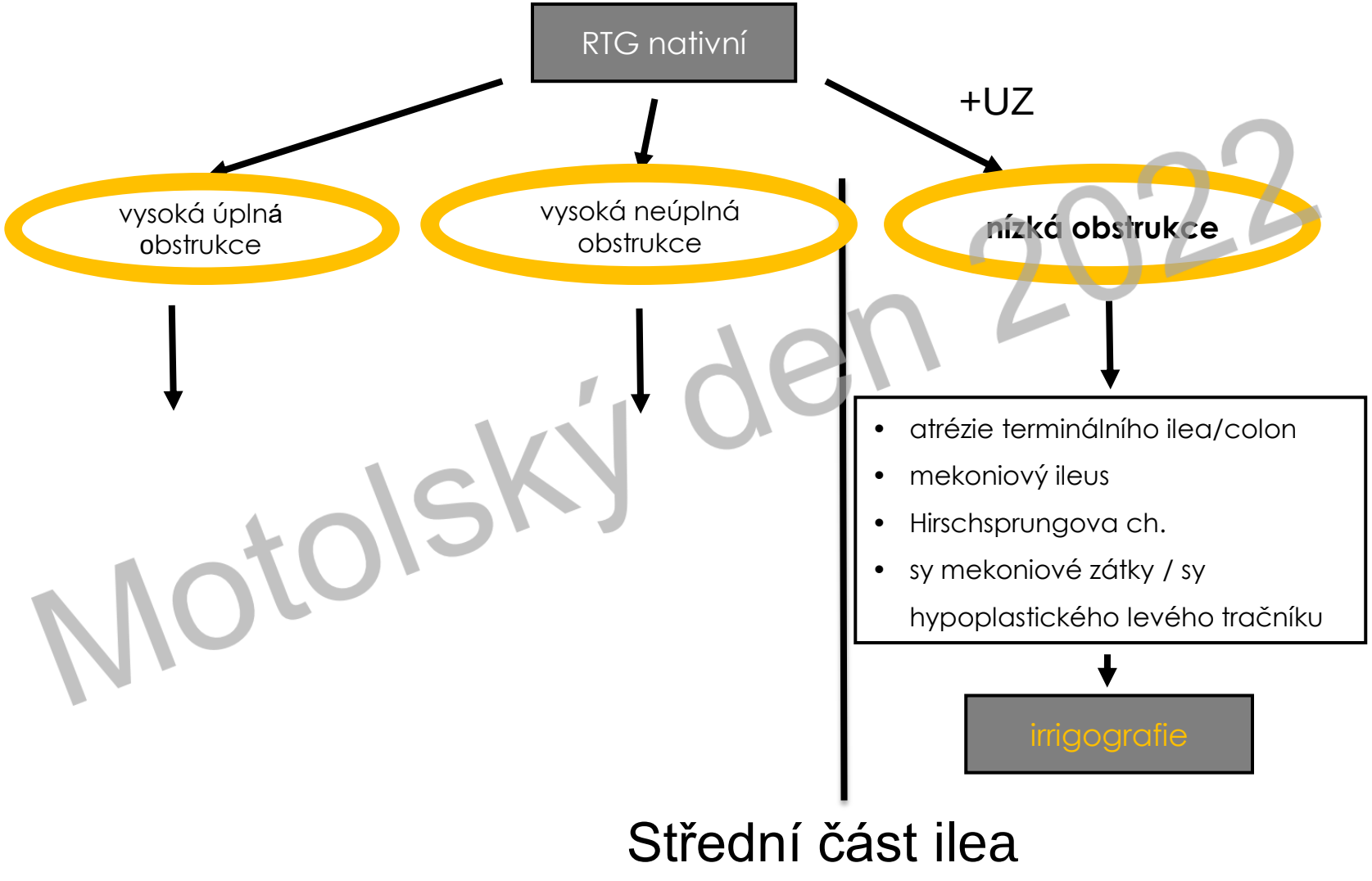

Motolský den 2022

Pacient 2

- 1 hod starý novorozenec s prenatálním podezřením na atresii jejuna.

Motolský den 2022

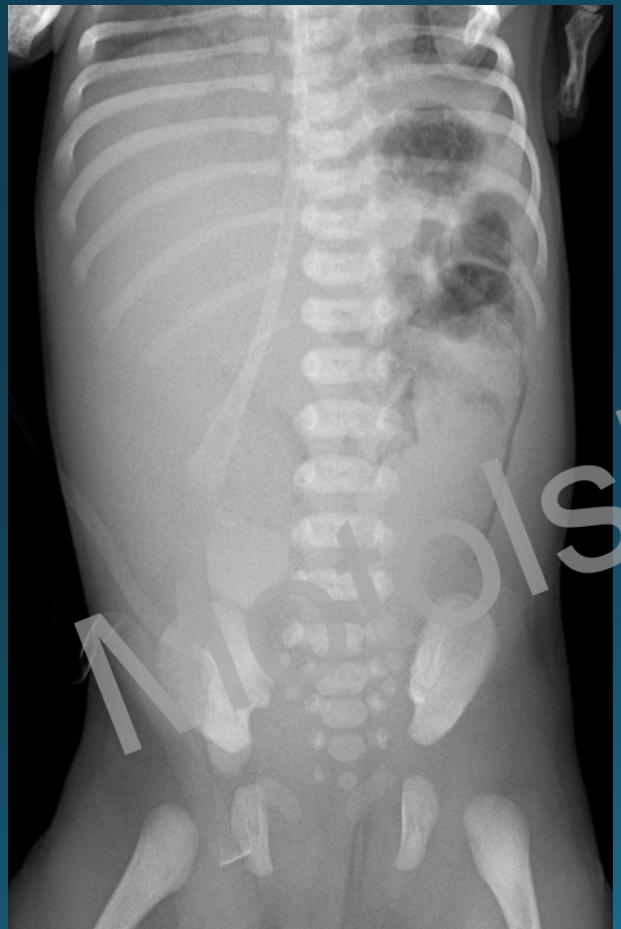

Nemocnický den 2022

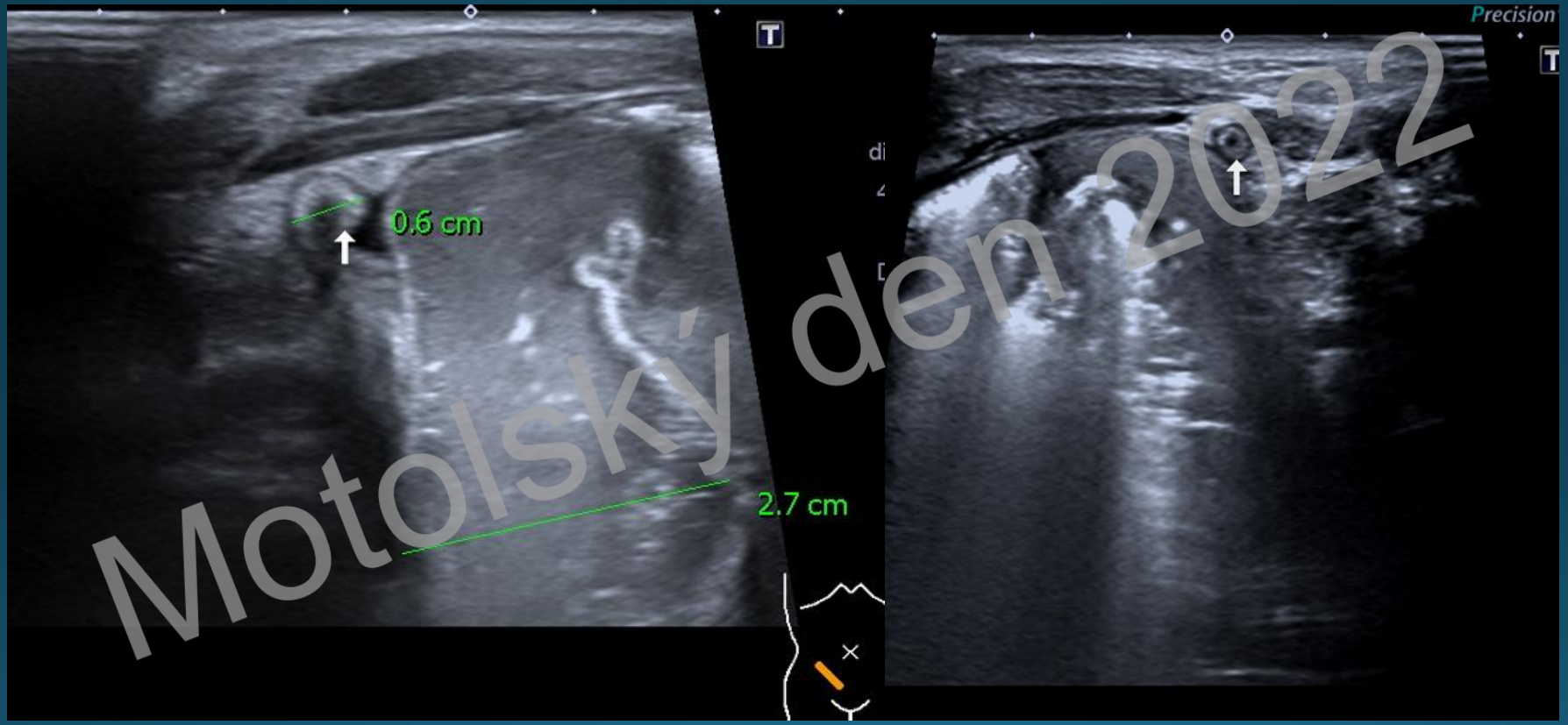

Distenze kliček tenkého střeva v obou polovinách dutiny břišní, mikrokolon

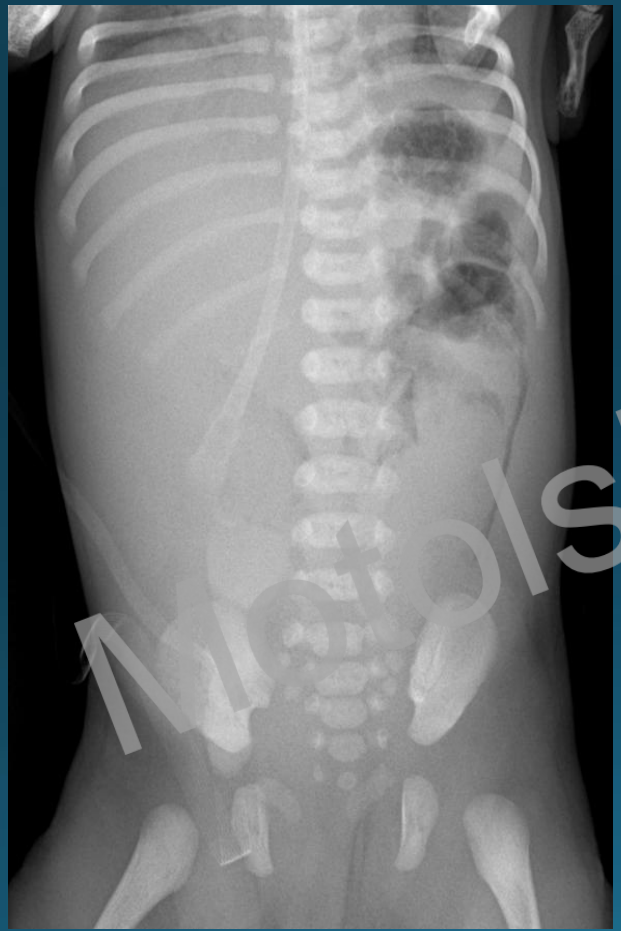

- RTG: limitace hodnocení RTG snímku při malém množství plynu v GIT - vyšetření provedeno těsně po narození.

Neonatologický den 2022

- „Saop bubble“ obsah

- Operační nález: mekoniový ileus

Motolský den 2022

Pacient 3 + 4

Motolský den 2022

2. denní donošený novorozenec.
Od narození opakovaně zvrací,
stagnační obsah

8. denní donošený novorozenec,
4 dní zvracení

Mo olský den 2022

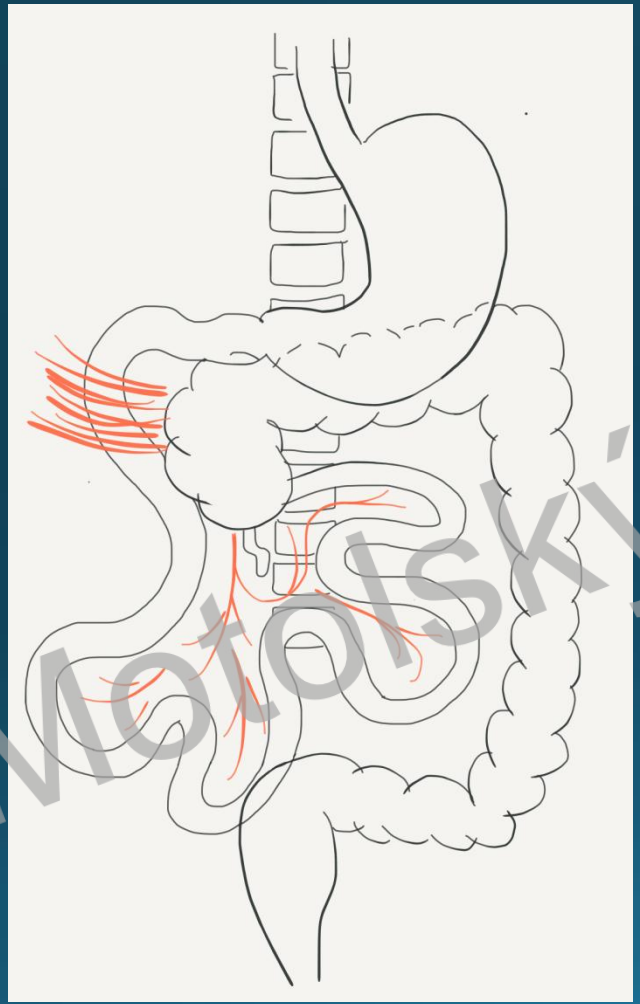

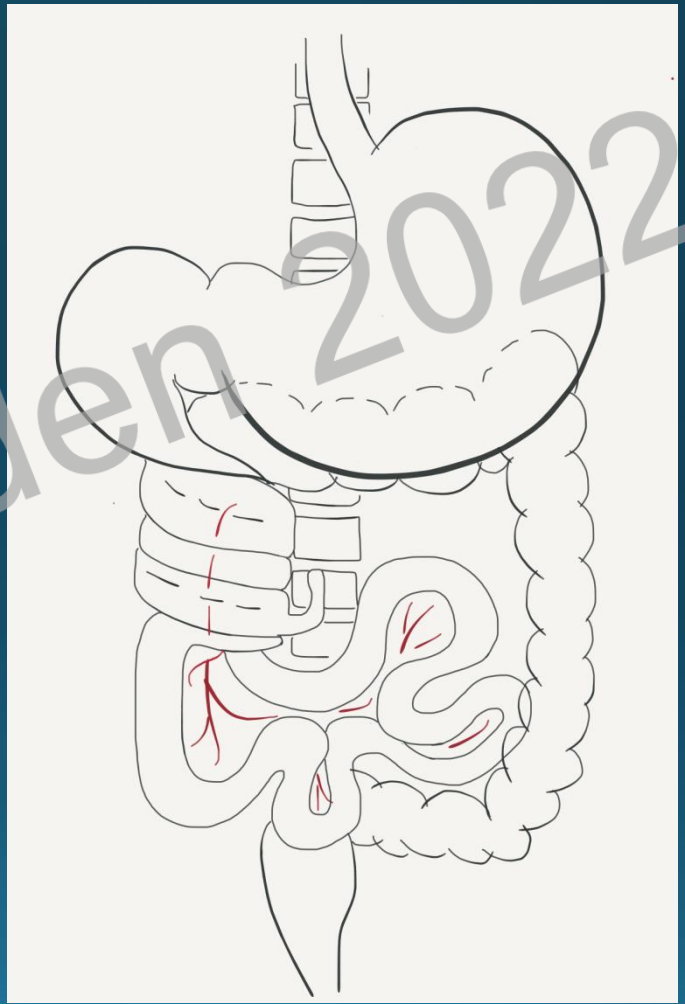

„Dětská radiologie do kapsy“ Kynčl et al., in press

Motolský den 2022

Pacient 4

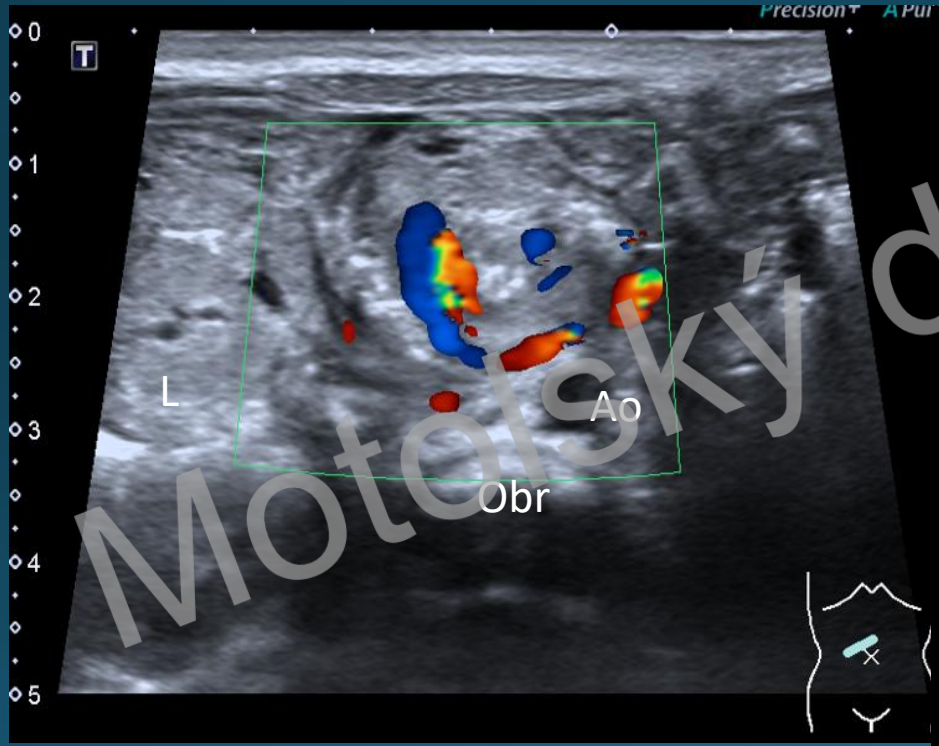

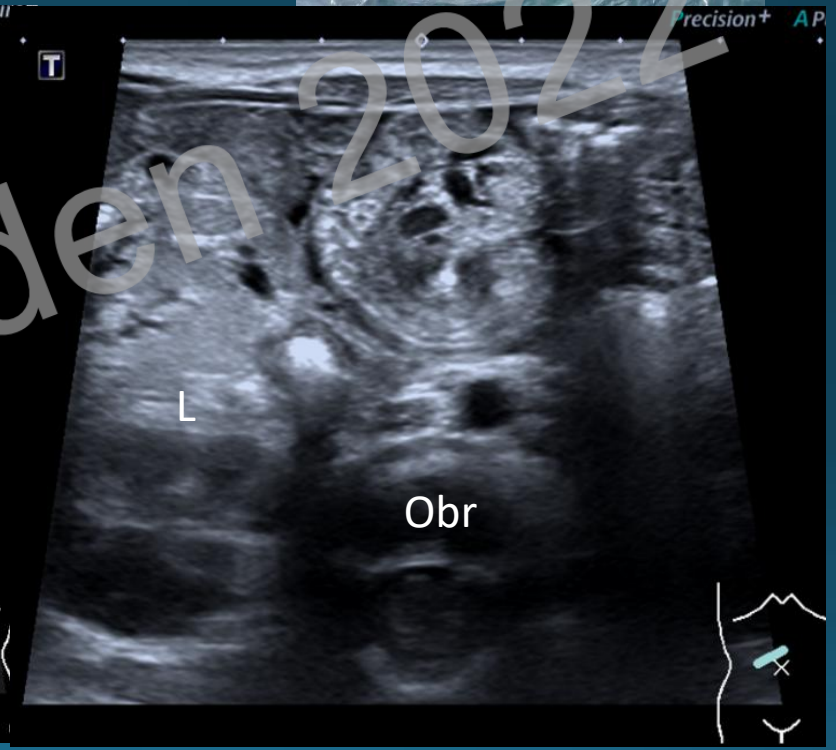

Motolský den 2022

malrotace

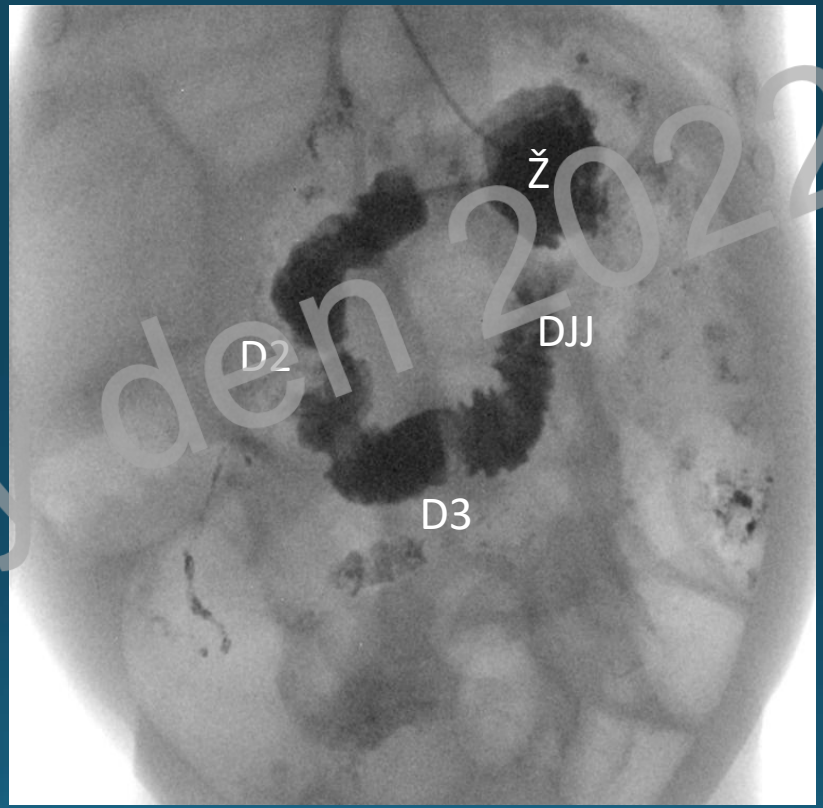

normální uložení duodena

Motolský den 2022

http://www.detskyrentgen.cz

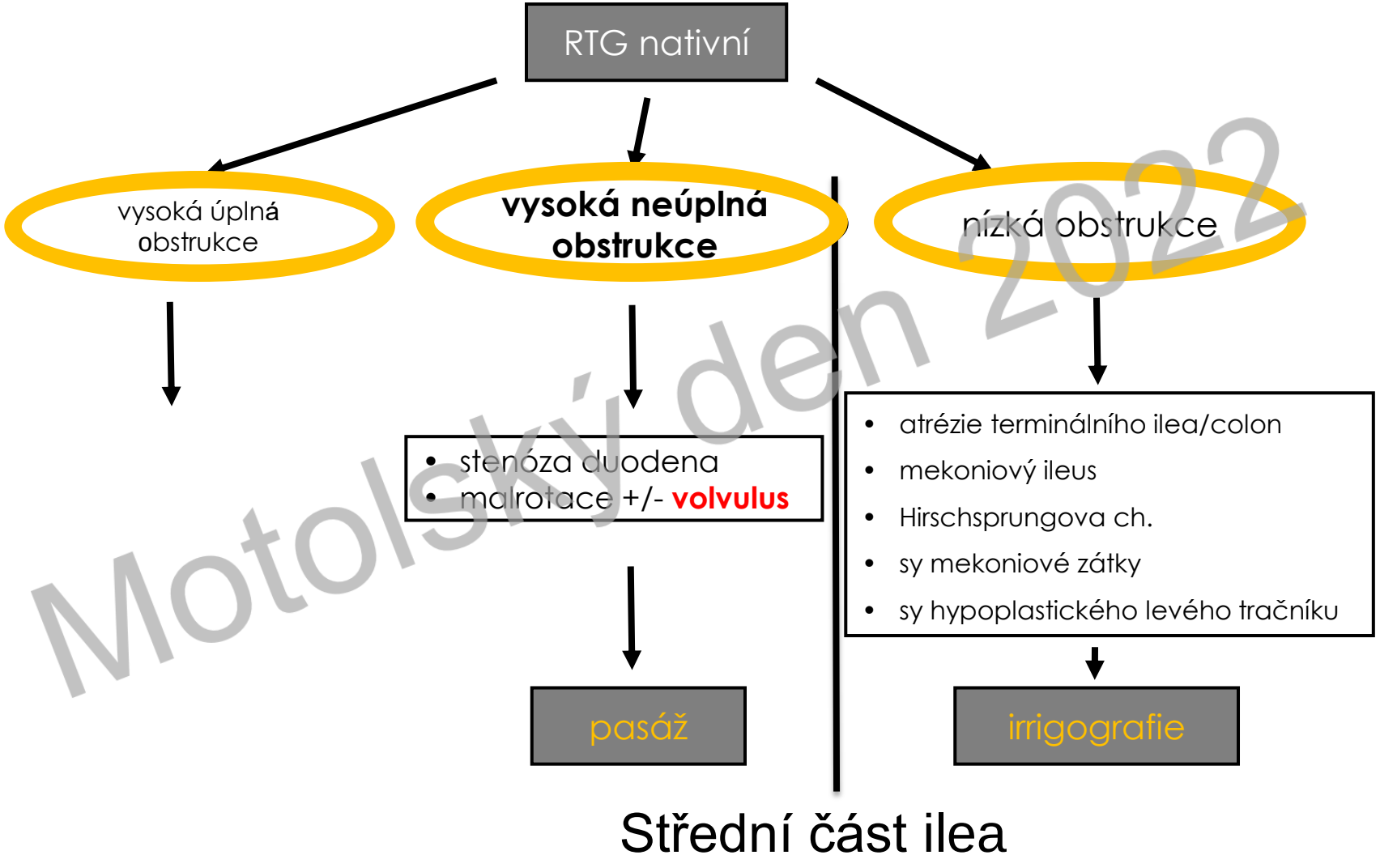

Motolský den 2022