Dítě nalezeno v křečovém stavu

Motolský den 2022

Darja Máslová

Anamnéza:

- 7 měs. chlapeček přivezen RZP pro křeče.
- V den přijetí ho hlídala kamarádka, slyšela chrčení, chlapeček nalezen v křeči, nereagoval. Stav trval asi 5 min.

Motolský den 2022

Neurologické vyšetření

Závěr: Susp. levostranná hemiparéza, porucha vědomí a kontaktu. Somnolence.“

Motolský den 2022

Nativní CT mozku

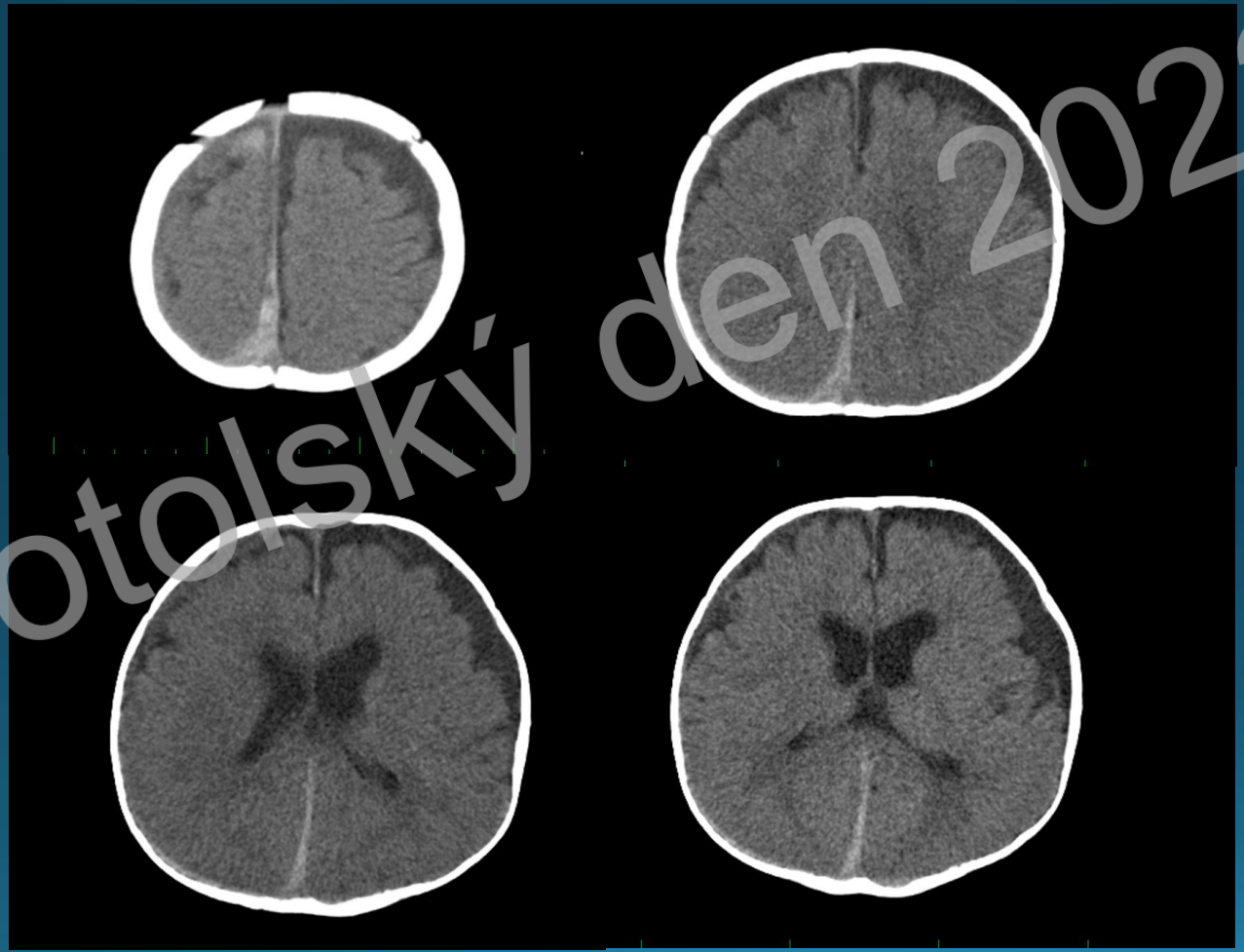

Motolský den 2022

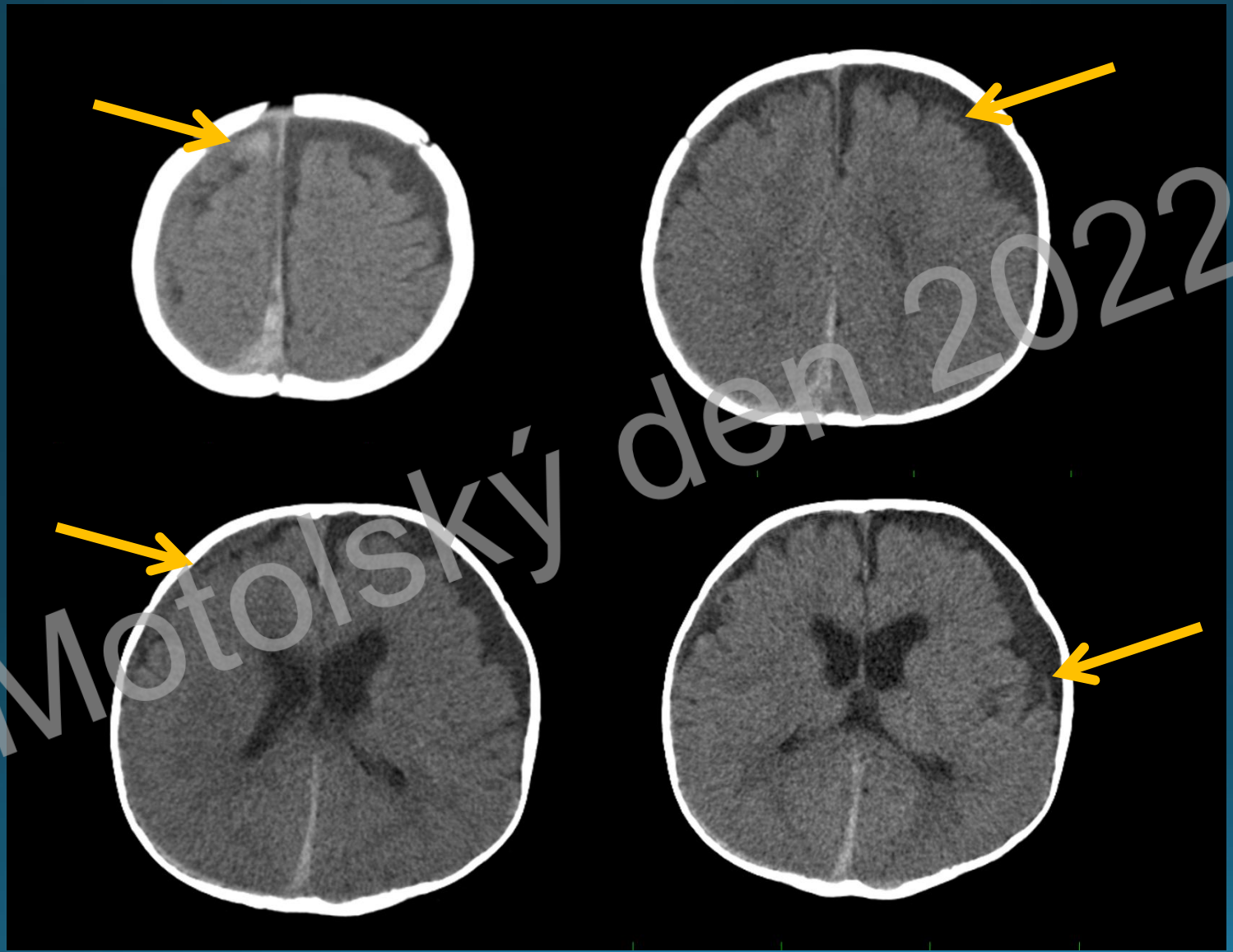
Motolský den 2022

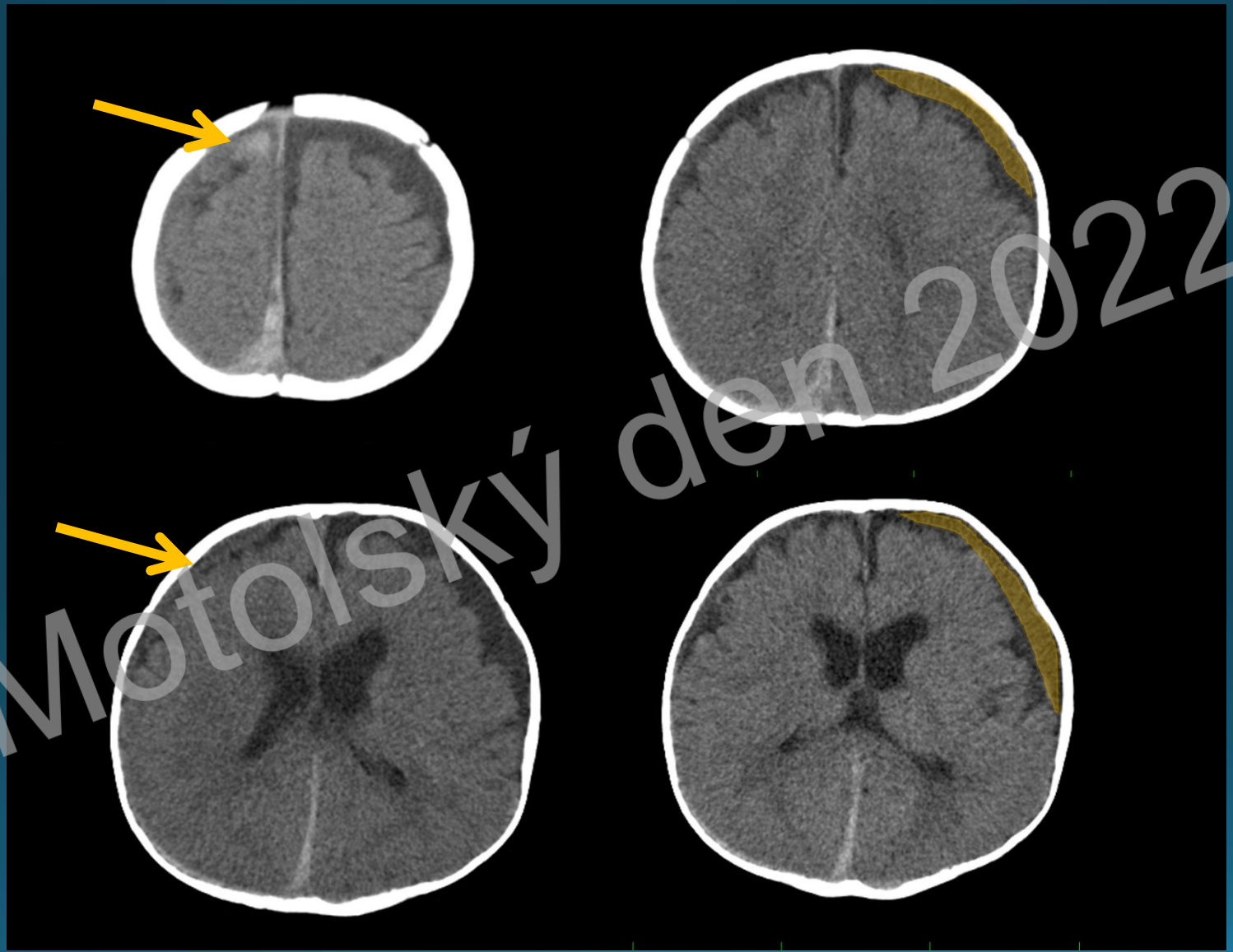
Motolský den 2022

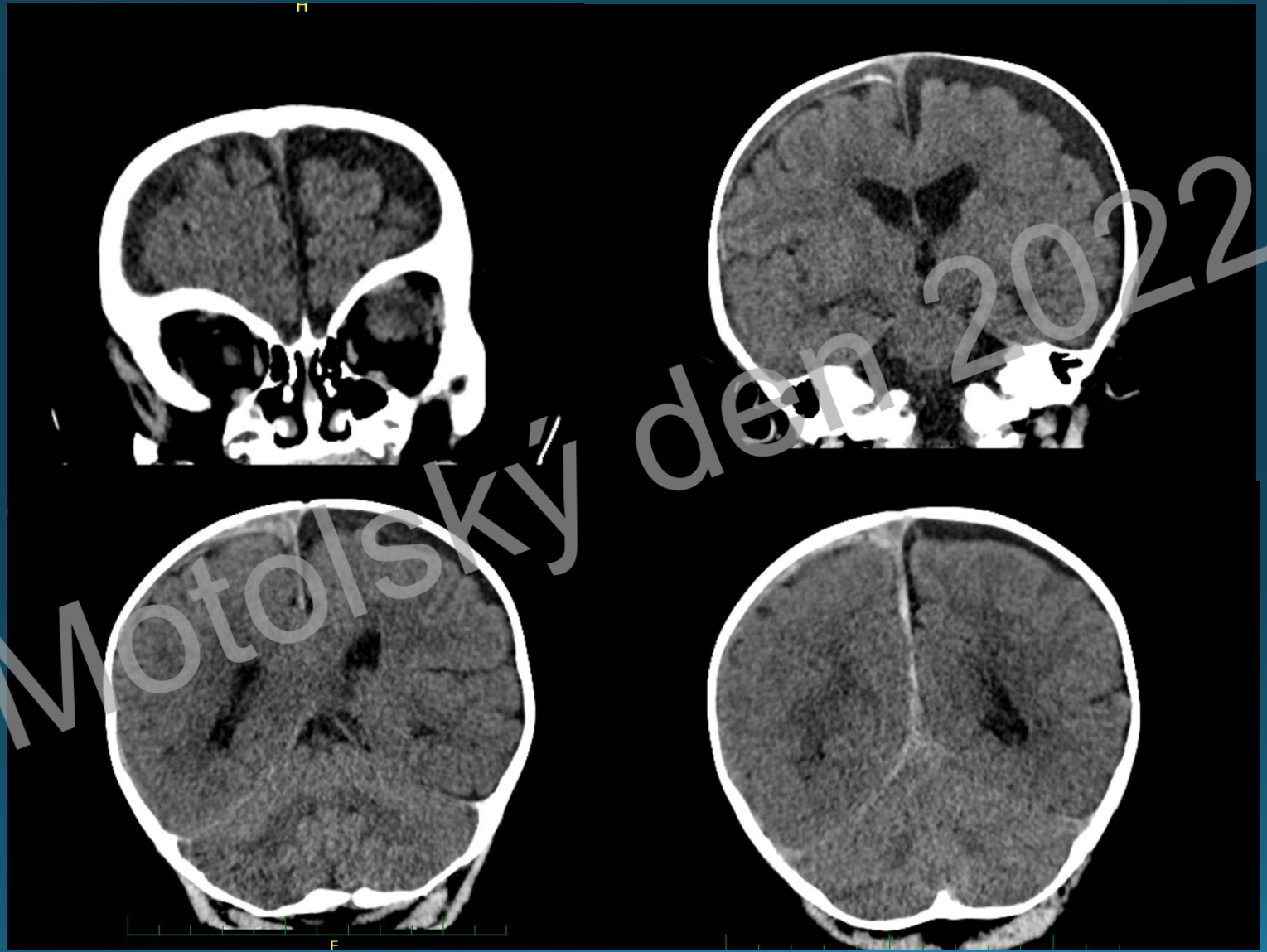
Motolský den 2022

Nativní CT mozku

- Závěr: SD kolekce bilat. různého stáří, větší vlevo, vpravo s podílem čerstvého zakrvácení. Mírně dilatovaný komorový systém supratentoriálně. Skelet lbi bez traumatických změn.

Motolský den 2022

SDH – čím by to mohlo být?

- SD hematom v terénu BESS?
  - je vzácný, pokud přítomný > uvažujeme o týrání
- Starší perinatální SD hematomy s novým zakrvácením?
  - perinatální SDH zmizí do 1-3 měs.
- Metabolické vady?
- AVM?
  - SAK, intraparenchymové krvácení
- Mírné trauma/ pád z <1,2 m?
  - Lineární fisury, lokální hematomy (spíše epidurální)

Motolský den 2022

- Vysloveno podezření na týrání

Motolský den 2022

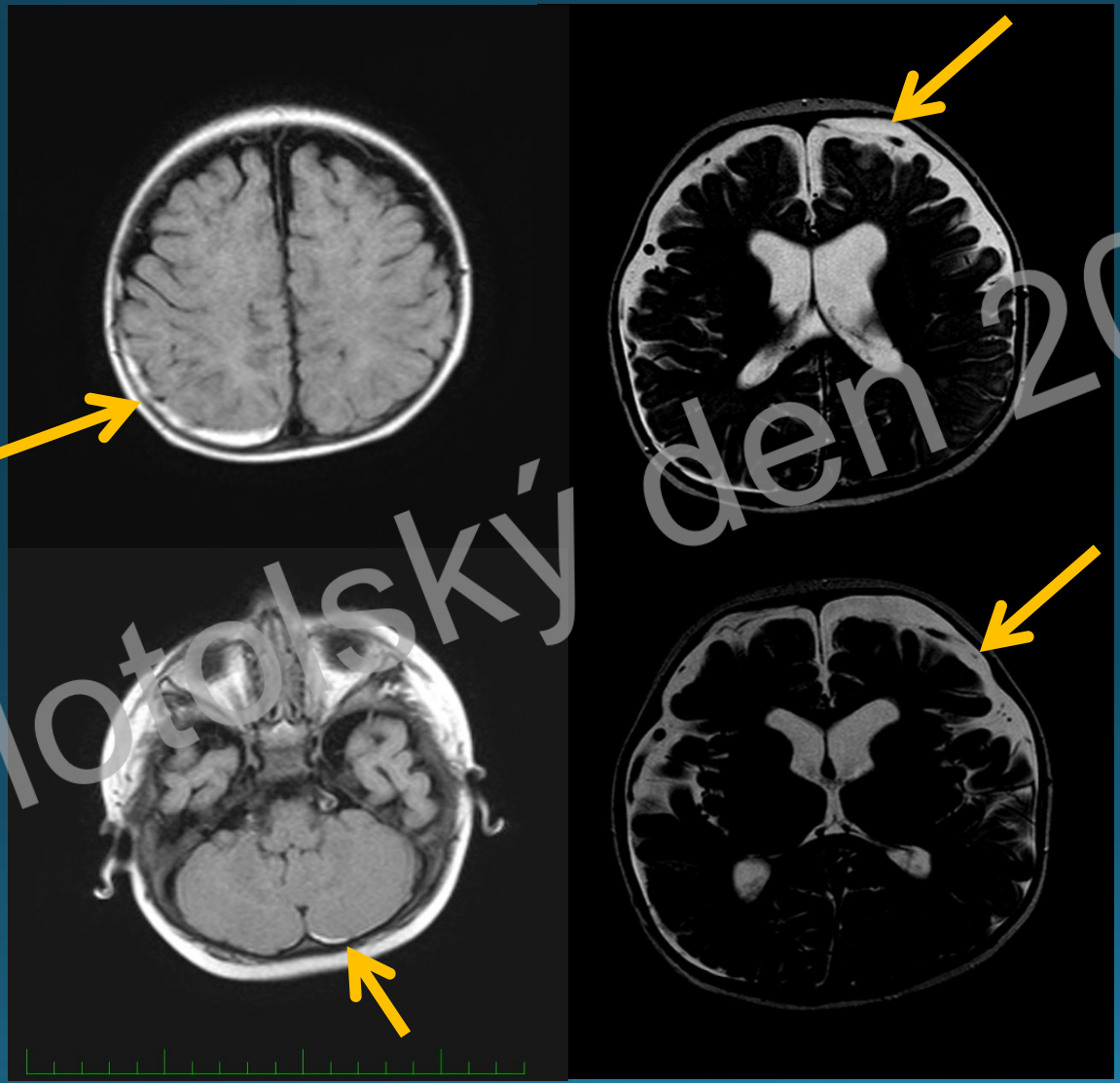

Motolský den 2022

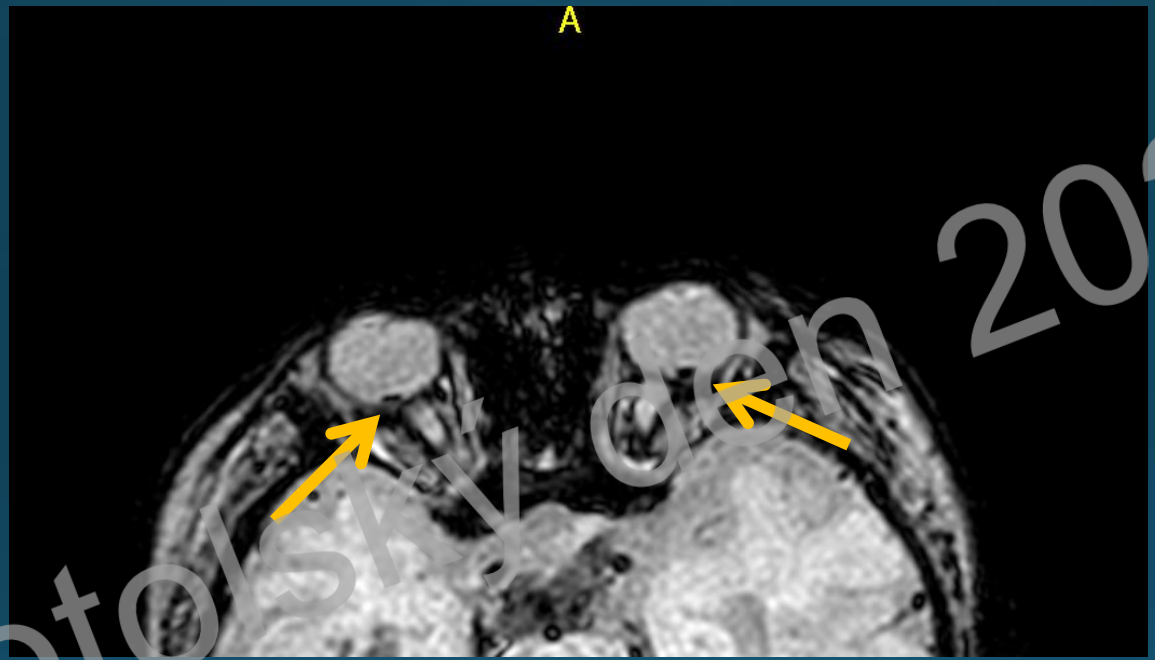

Motolský den 2022

- Oftalmologické vyš.: rozsáhlé preretinální hemoragie bilat. včetně překryté makuly

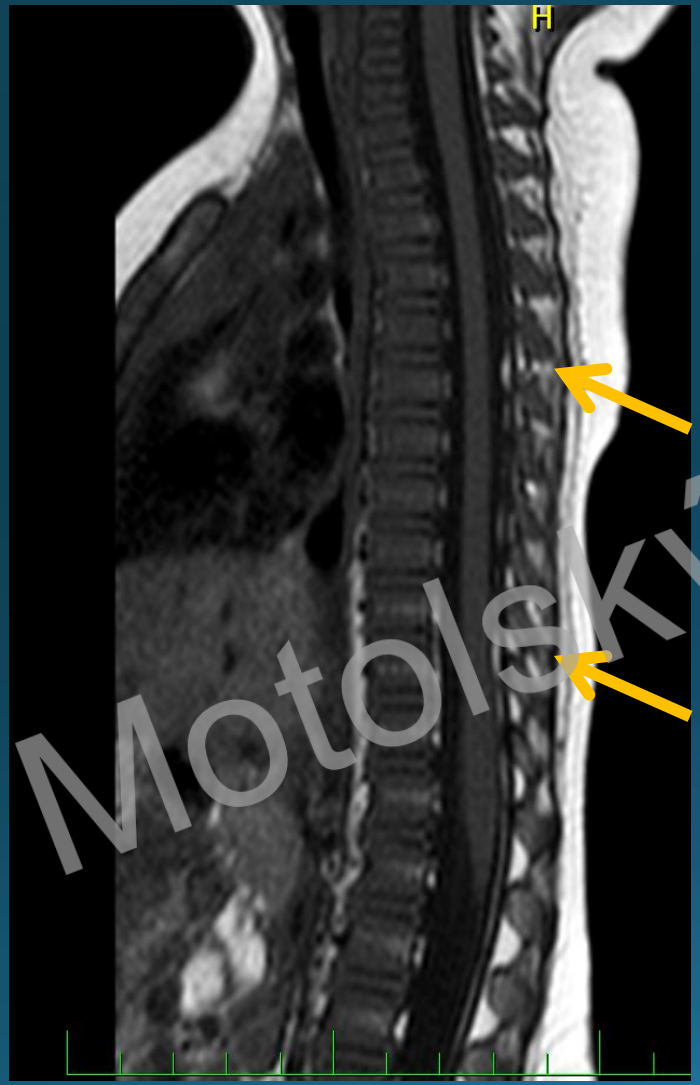

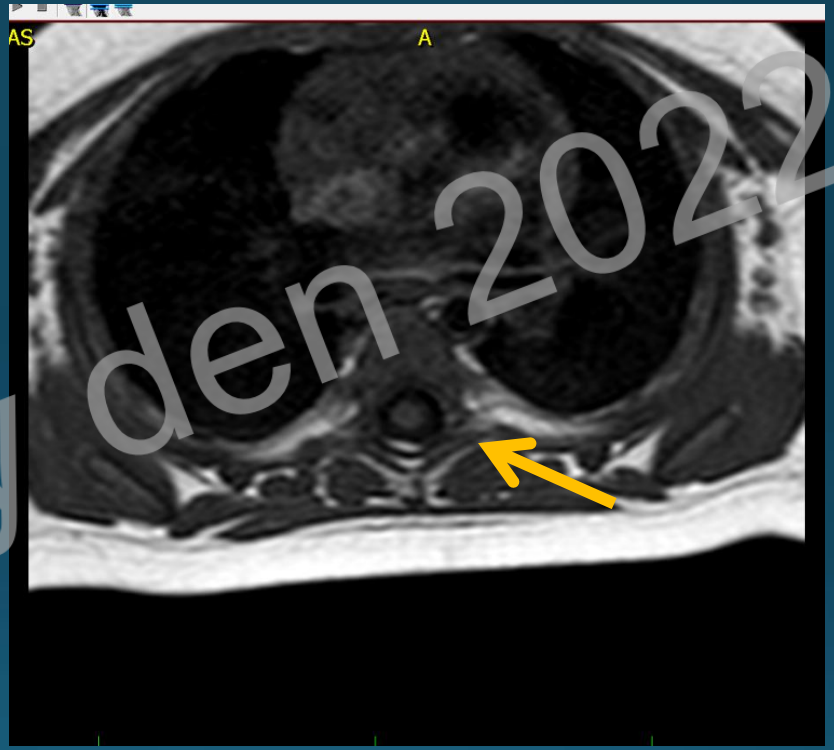

Motolský den 2022

SD hematom v páteřním kanále

- Doporučen kostní protokol, který byl negativní
- Ale i přes negativní kostní protokol na prvním místě s kombinací nálezů velmi susp. týrané dítě

Motolský den 2022

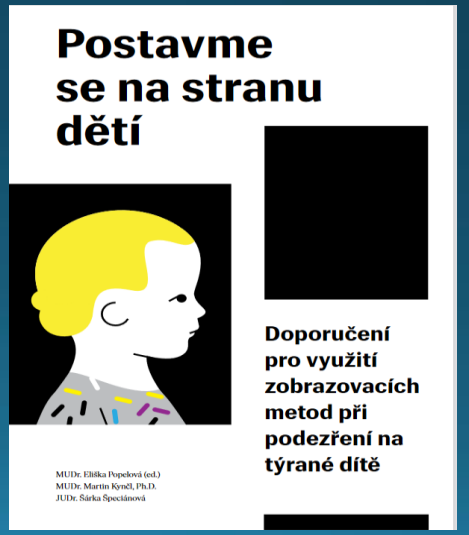

- Propuštění:
  - dítě svěřeno do péče babičky
  - za hospitalizace prodělal další epileptický záchvat, po změně antiepileptické terapie je bez záchvatů

Motolský den 2022

- 4měsíční kojenec se susp. nitrolební hypertenzí - vyklenutá VF, opakované zvracení, městnání na očním pozadí.

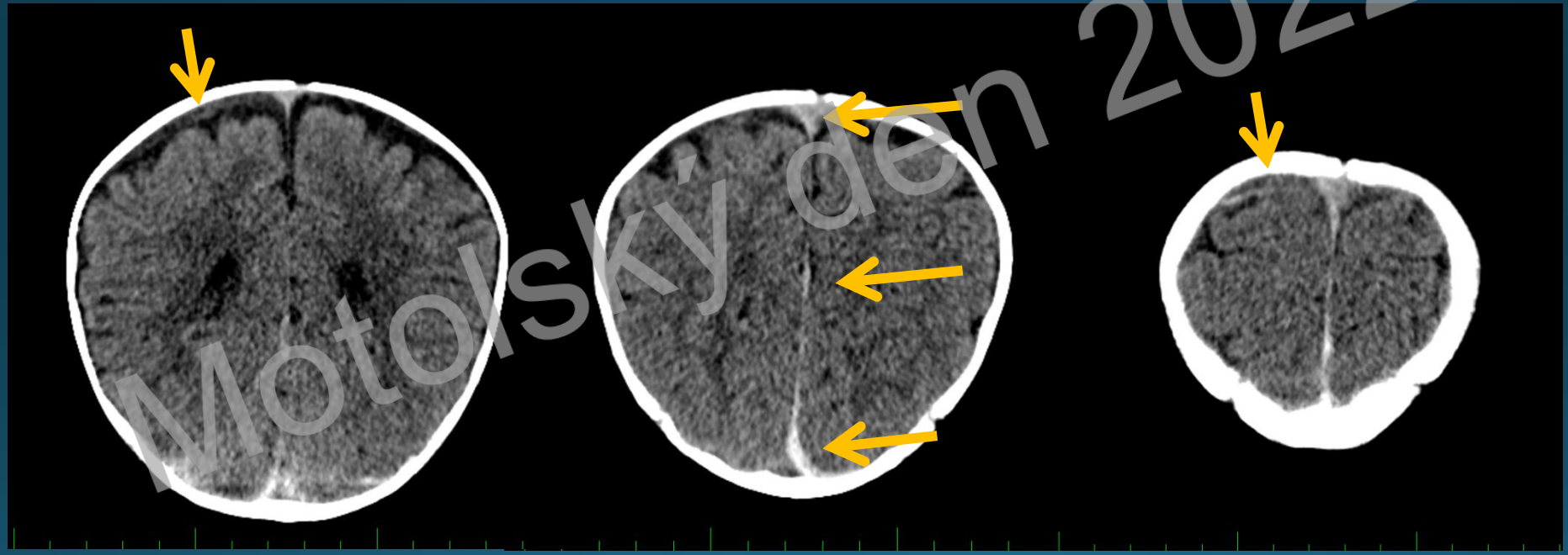

SD kolekce bilat.

- 4měsíční kojenec se susp. nitrolební hypertenzí - vyklenutá VF, opakované zvracení, městnání na očním pozadí.

Trombotizovaná přemosťující žila

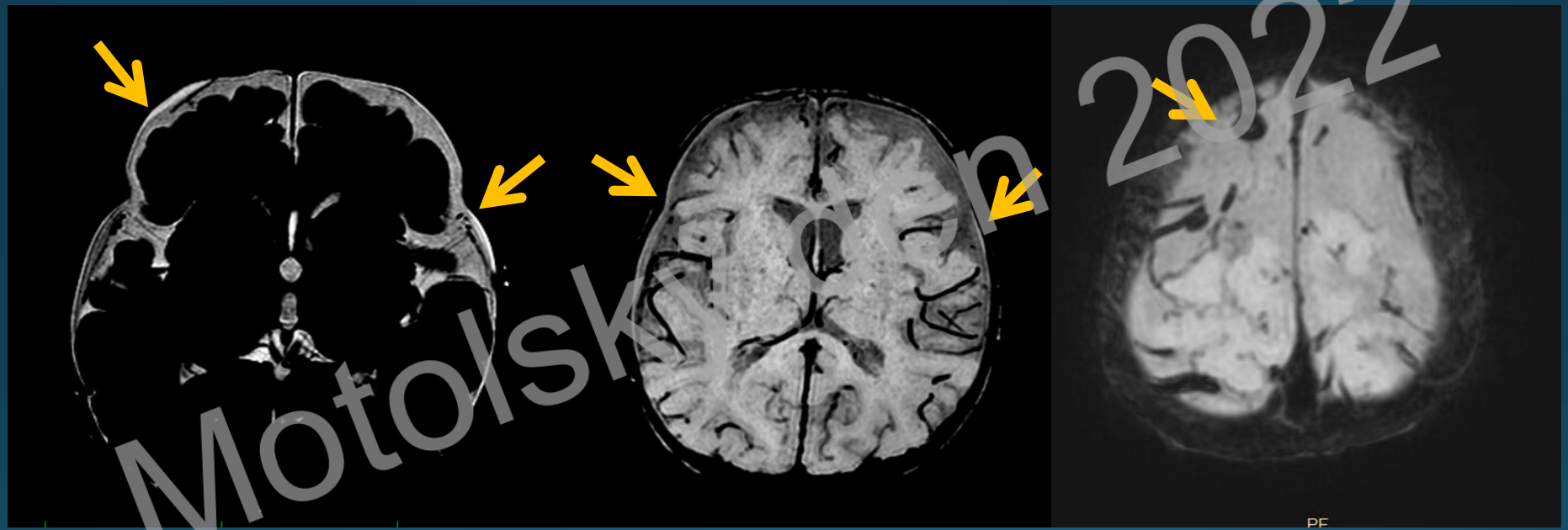
Motolski © 2022

Motolský den 2022

Pediatric Radiology (2018) 48:1048–1065
https://doi.org/10.1007/s00247-018-4149-1

REVIEW

Consensus statement on abusive head trauma in infants and young children

Arabinda Kumar Choudhary[1] · Sabah Servaes[2] · Thomas L. Slovis[3] · Vincent J. Palusci[4] · Gary L. Hedlund[5] · Sandeep K. Narang[6] · Joëlle Anne Moreno[7] · Mark S. Dias[8] · Cindy W. Christian[9] · Marvin D. Nelson Jr[10] · V. Michelle Silvera[11] · Susan Palasis[12] · Maria Raissaki[13] · Andrea Rossi[14] · Amaka C. Offiah[15]