Kojenec s otokem bérce

MOTOLSKÝ DEN 2022

Eliška Popelová

- 6 měsíční doposud zdravý chlapeček poslední 2 dny neklidný, 37,6°C, dnes otok a zatuhnutí pravého bérce, nehýbe pravou DK

MOTOLSKÝ DEN 2022

MOTOLSKÝ DEN 2022

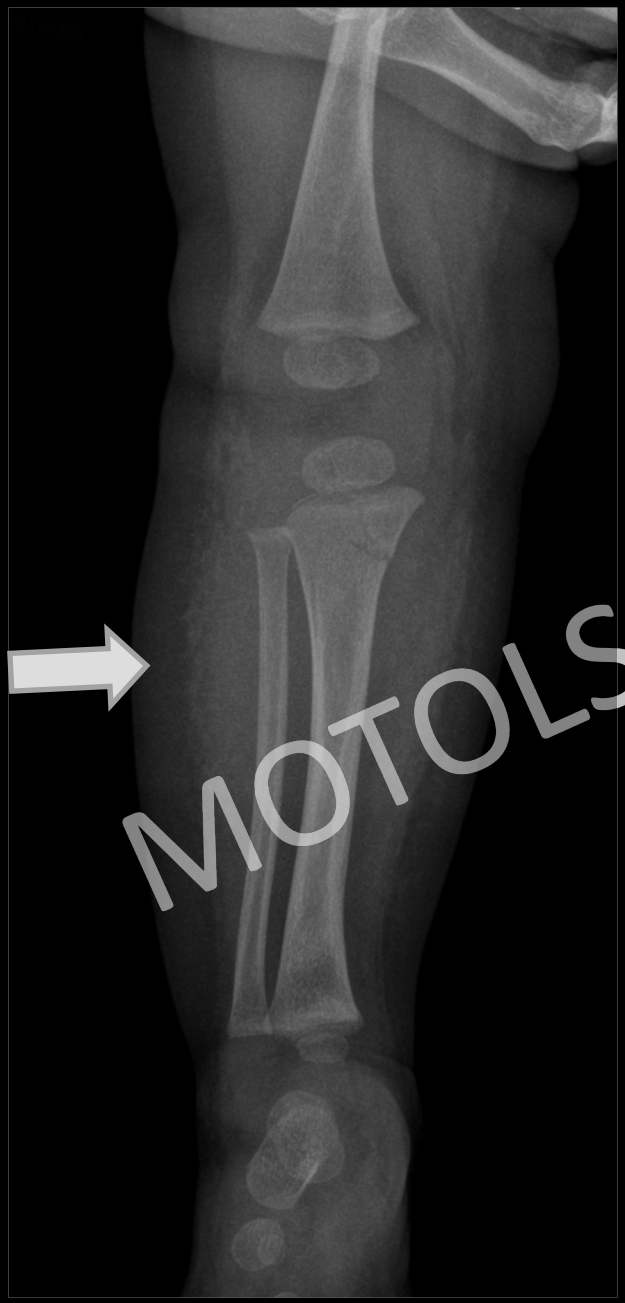

rozšíření měkkých tkání

MOTOLSKÝ DEN 2022

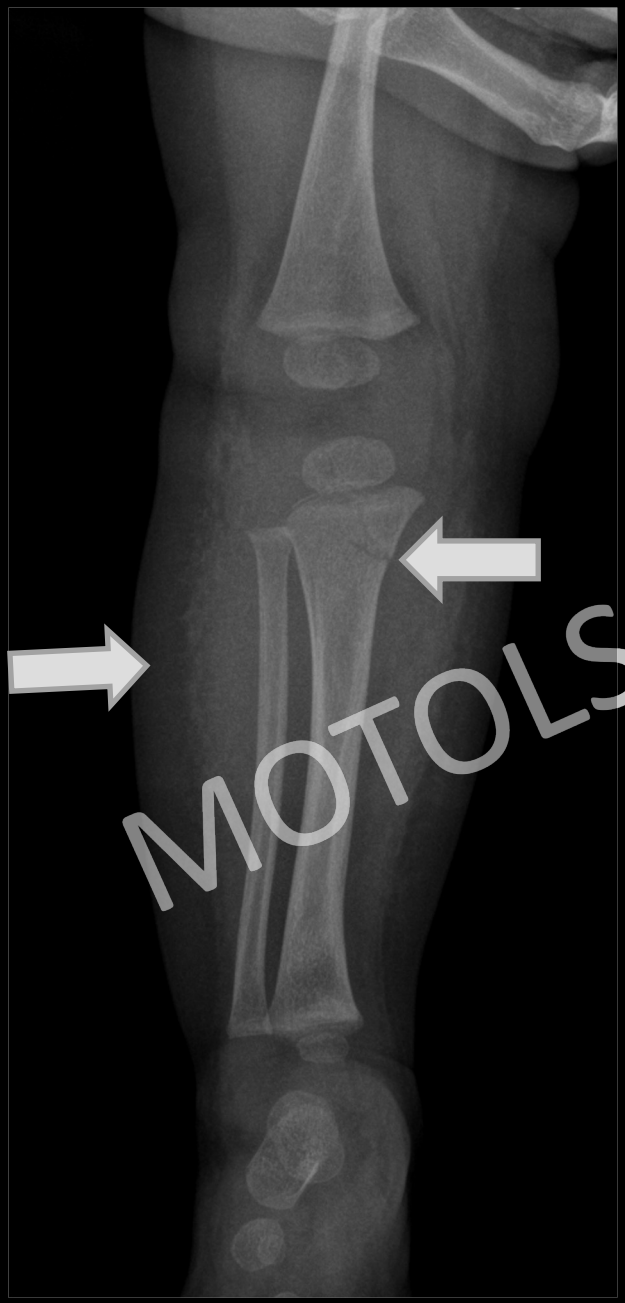

rozšíření měkkých tkání

fraktura prox. metafýzy

MOTOLSKÝ DEN 2022

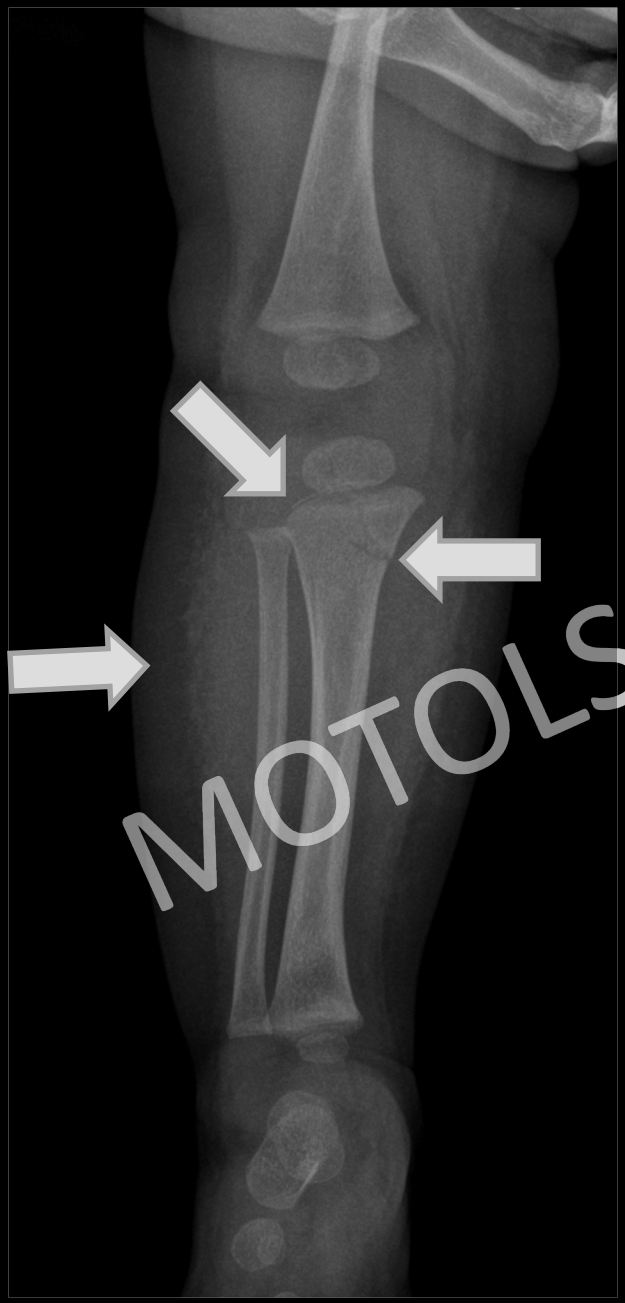

rozšíření měkkých tkání

fraktura prox. metafýzy

klasická metafyzární léze

MOTOLSKÝ DEN 2022

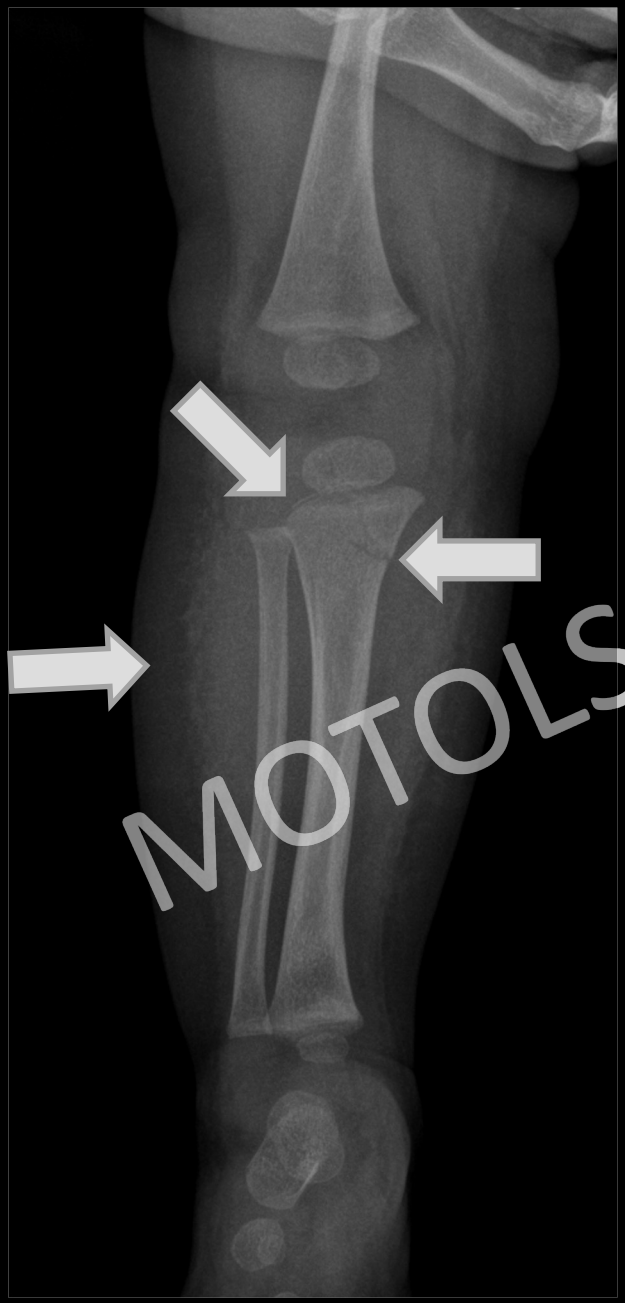

rozšíření měkkých tkání

fraktura prox. metafýzy

klasická metafyzární léze

6 měsíční pacient bez traumatu

MOTOLSKÝ DEN 2022

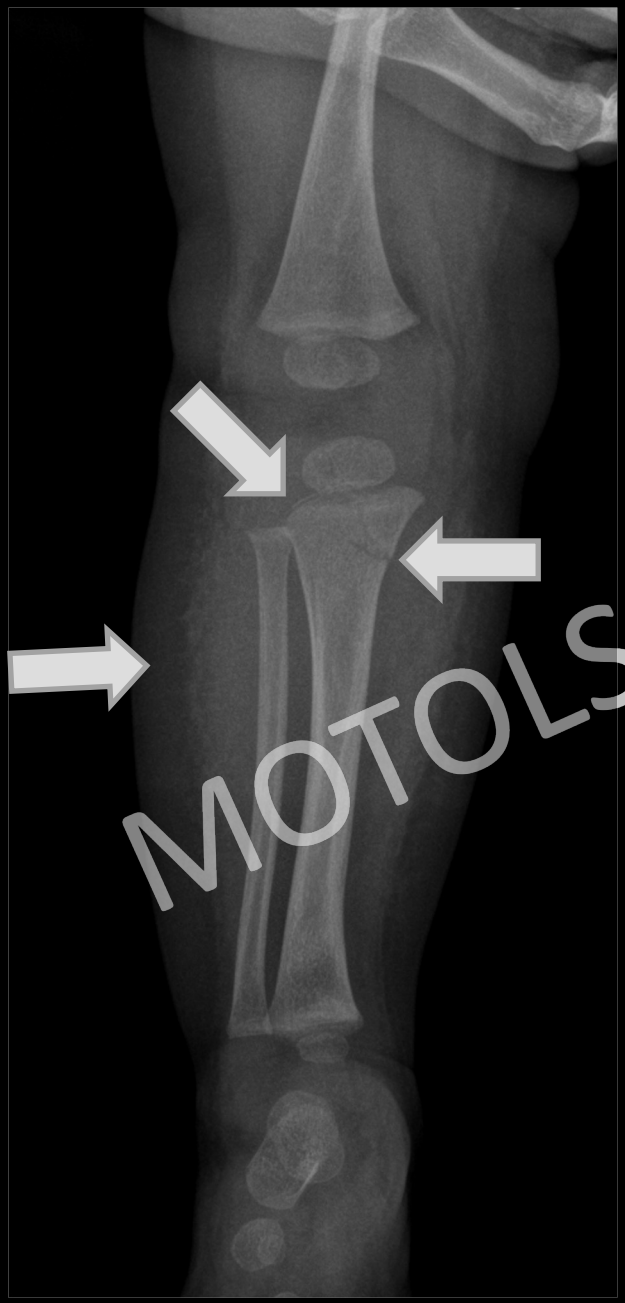

rozšíření měkkých tkání

fraktura prox. metafýzy

klasická metafyzární léze

6 měsíční pacient bez traumatu

PTD
DD Osteogenesis imperfecta

MOTOLSKÝ DEN 2022

- bez podkožních hematomů či jiných poranění

MOTOLSKÝ DEN 2022

MOTOLSKÝ DEN 2022

MOTOLSKÝ DEN 2022

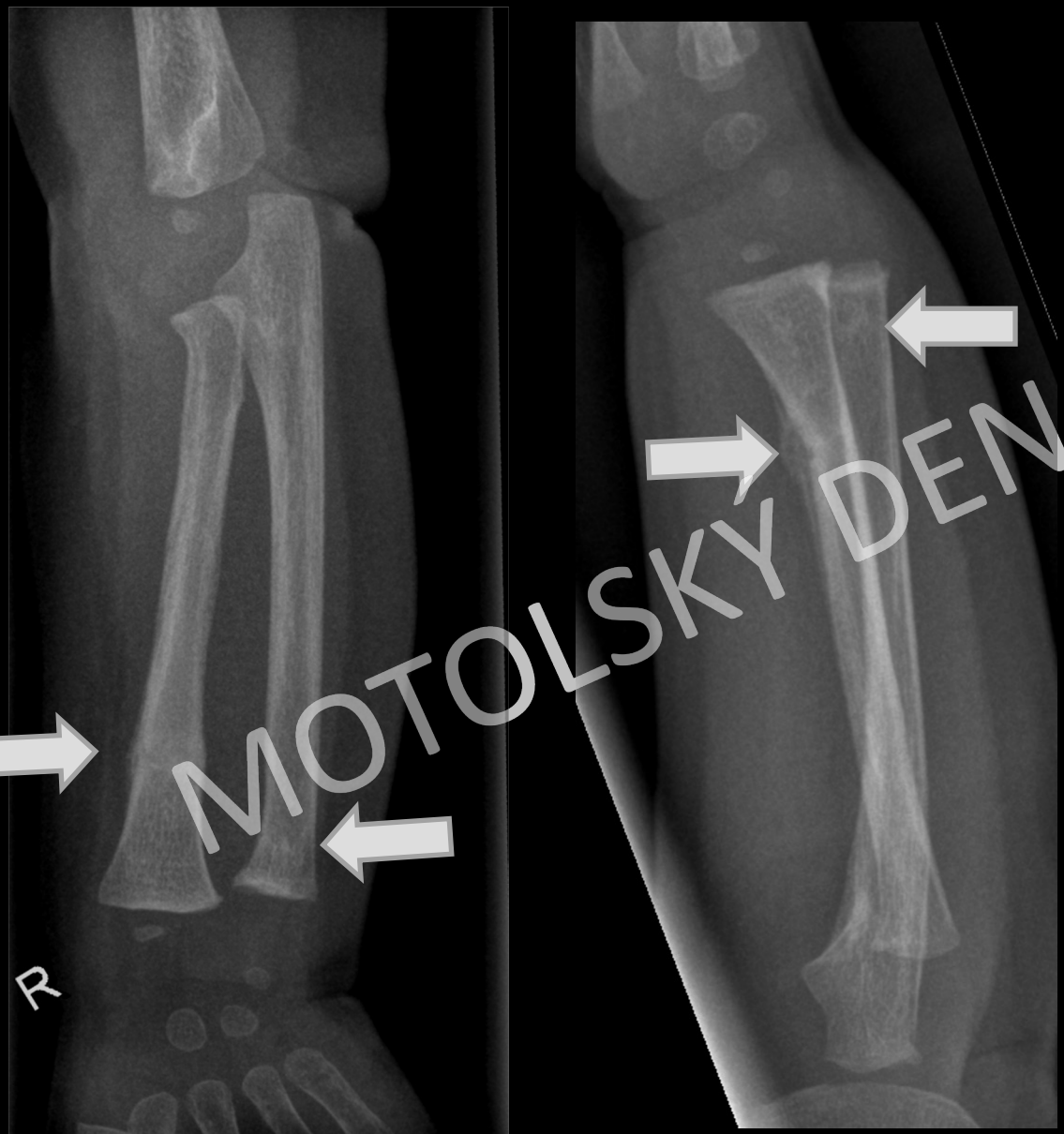

hojící se fx dist. radia

susp. hojící se fx dist. ulny

MOTOLSKÝ DEN 2022

MOTOLSKÝ DEN 2022

hojící se fx dist. radia

susp. hojící se fx dist. ulny

akutní fx dist. femuru

hojící se fx diafýzy tibie

susp. infrakce pod hlavičkou IV. MTT

MOTOLSKÝ DEN 2022

- oční pozadí – bez retinálních hemoragií
- MR CNS – bez intrakraniálního poranění
- endokrinologické vyšetření - kostní metabolizmus v pořádku

MOTOLSKÝ DEN 2022

- Dle matky dítě opakovaně pláče v přítomnosti otce, jednorázově u dítěte pozorovala hematomy na zadní stěně hrudníku
- Tento týden měl otec volno, opakovaně s chlapcem sám v místnosti.

MOTOLSKÝ DEN 2022

PTD vs OI

- bez výskytu osteogenesis imperfecta v RA
- skléry bílé

MOTOLSKÝ DEN 2022

PTD vs OI

- bez výskytu osteogenesis imperfecta v RA
- skléry bílé

MOTOLSKÝ DEN 2022

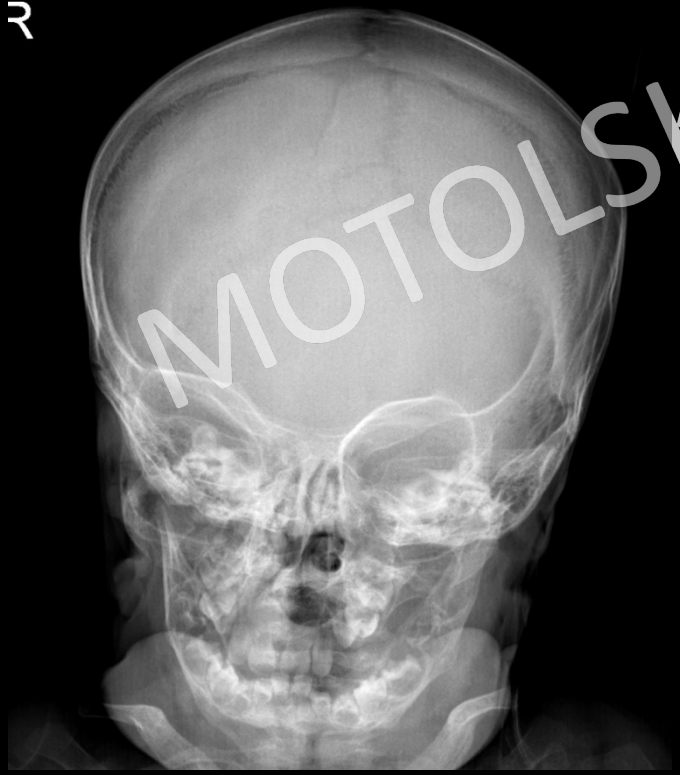

PTD vs OI

- bez výskytu osteogenesis imperfecta v RA
- skléry bílé

MOTOLSKÝ DEN 2022

- mnohočetné zlomeniny různého stáří u kojence bez traumatu
- „varovná znamení“ v anamnéze
- kostní metabolismus přiměřený
- bez známek systémového onemocnění skeletu
- bez známek osteogenesis imperfecta

MOTOLSKÝ DEN 2022

podezření na týrané dítě