Dítě vystavené násilí

MOTOLSKÝ DEN 2022

Eliška Popelová

MOTOLSKÝ DEN 2022

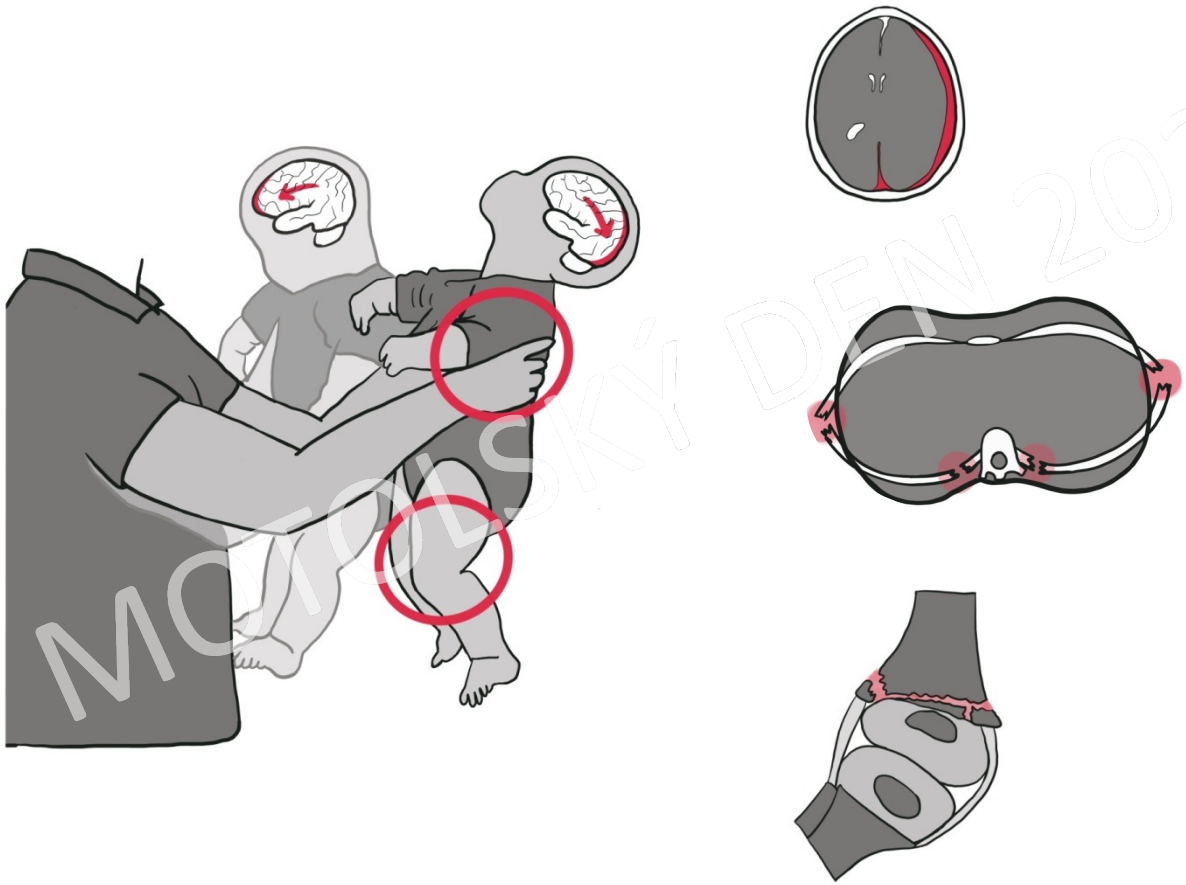

MOTOLSKÝ DEN 2022

1. Zlomeniny žeber

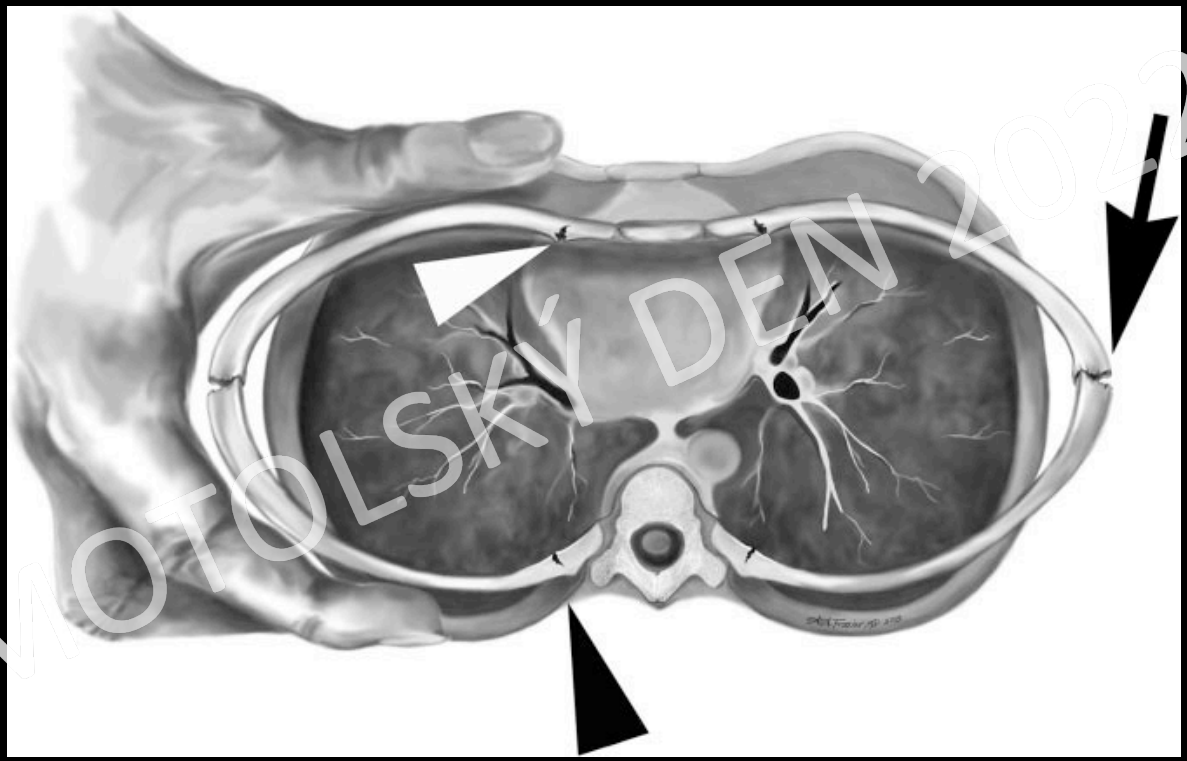

From the Archives of the AFIP. Child Abuse: Radiologic-Pathologic Correlation

MOTOLSKÝ DEN 2022

MOTOUSKÝ DEN 2022

NOVOROČNÝ DEŇ 2022

MOTOLSKÝ DEN 2022

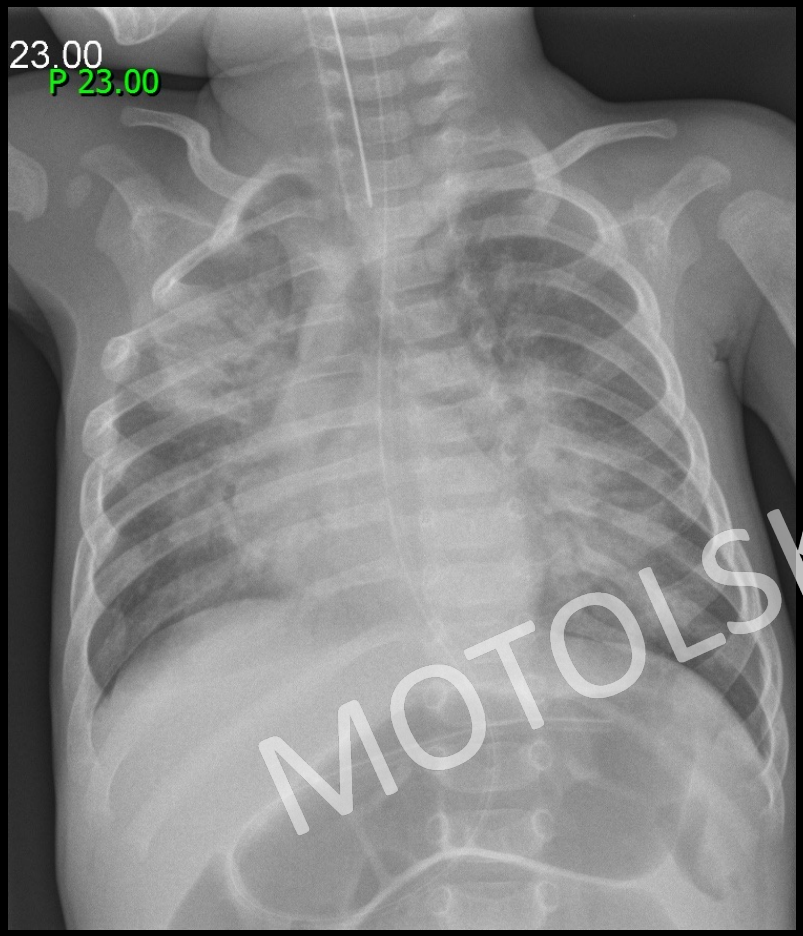

MOTOLSKÝ DEN 2022

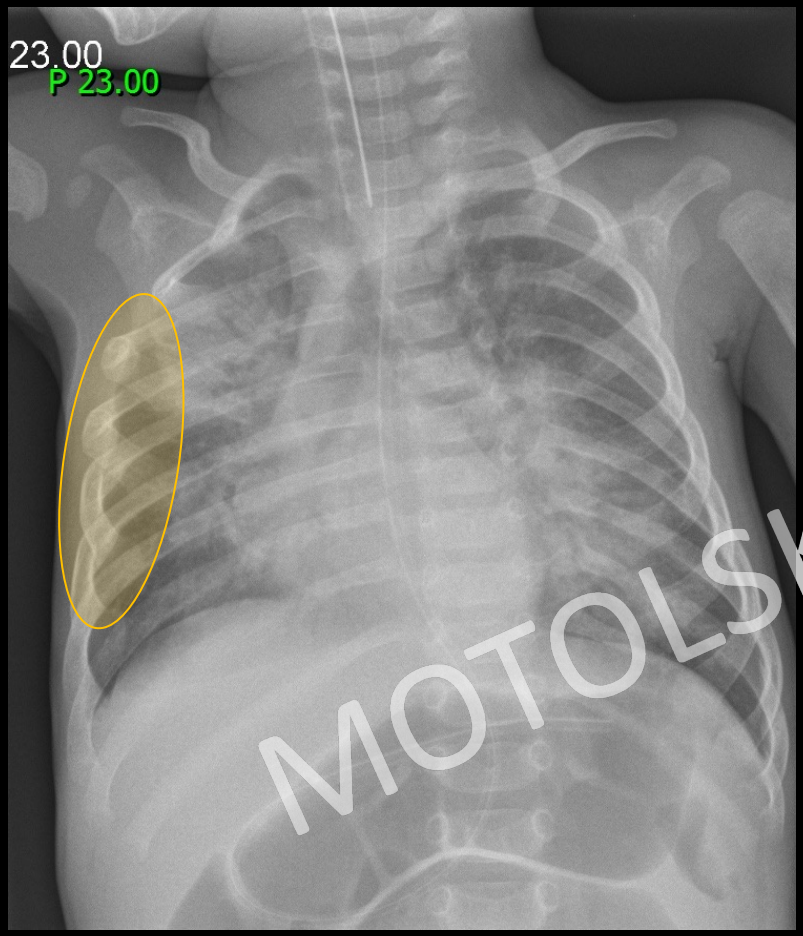

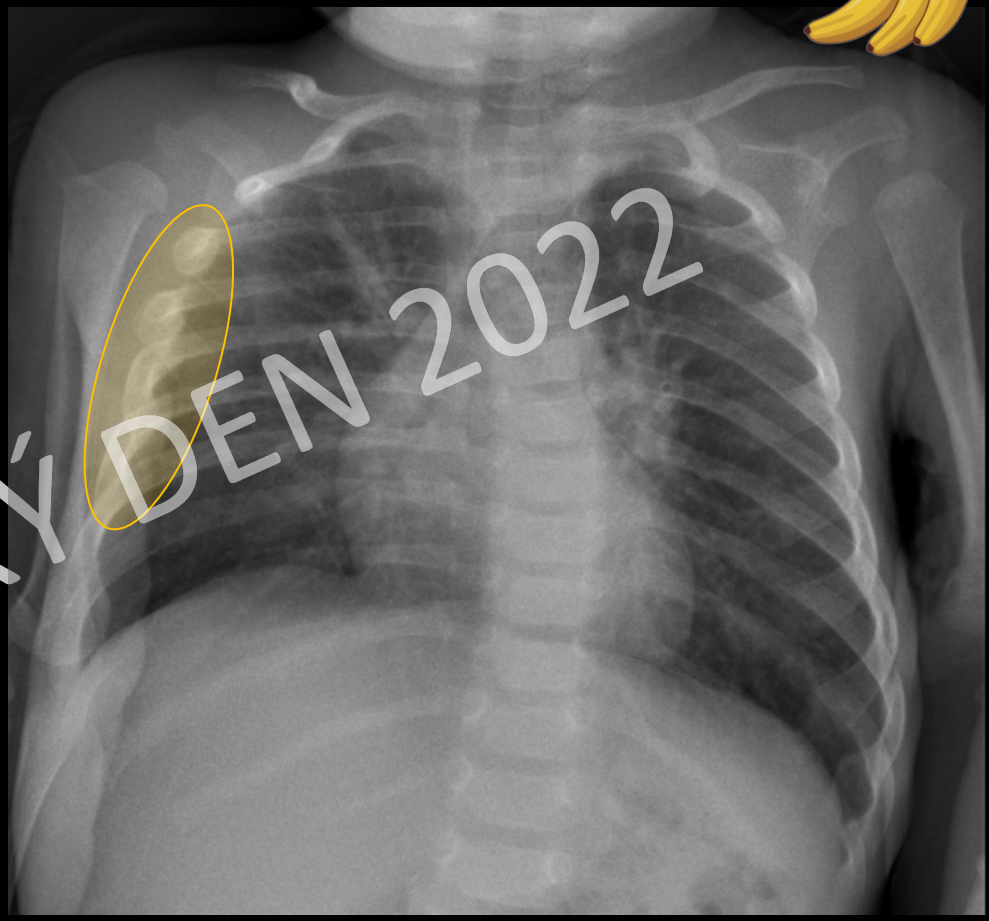

MOTOLSKÝ DEN 2022

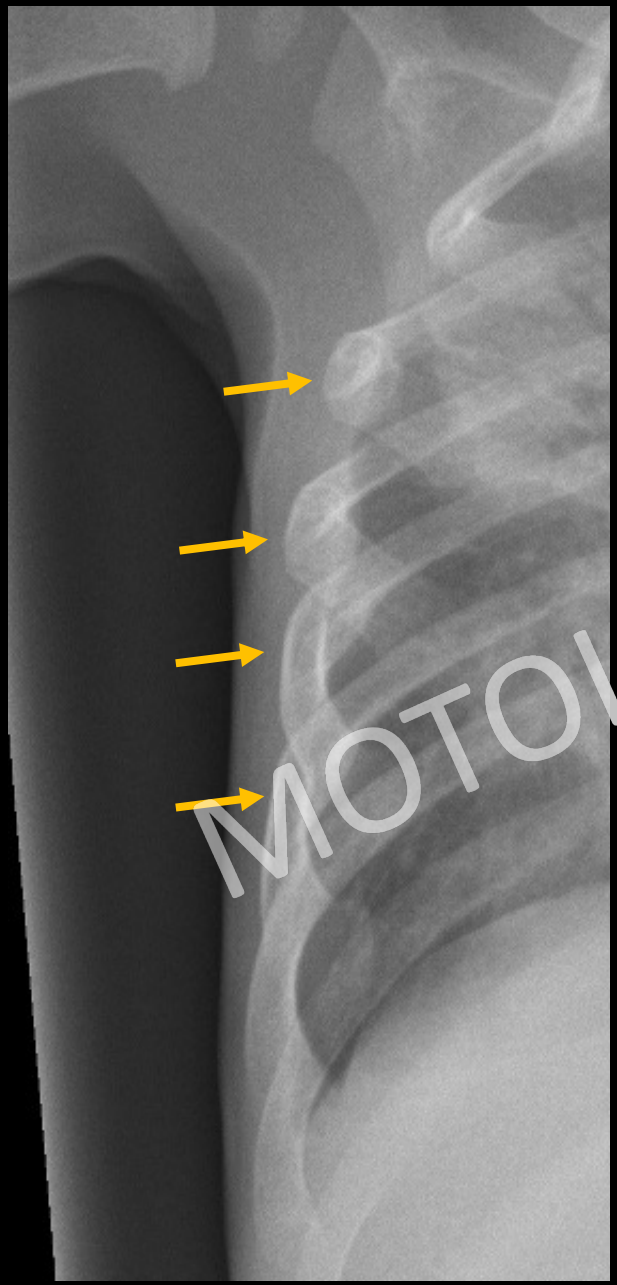

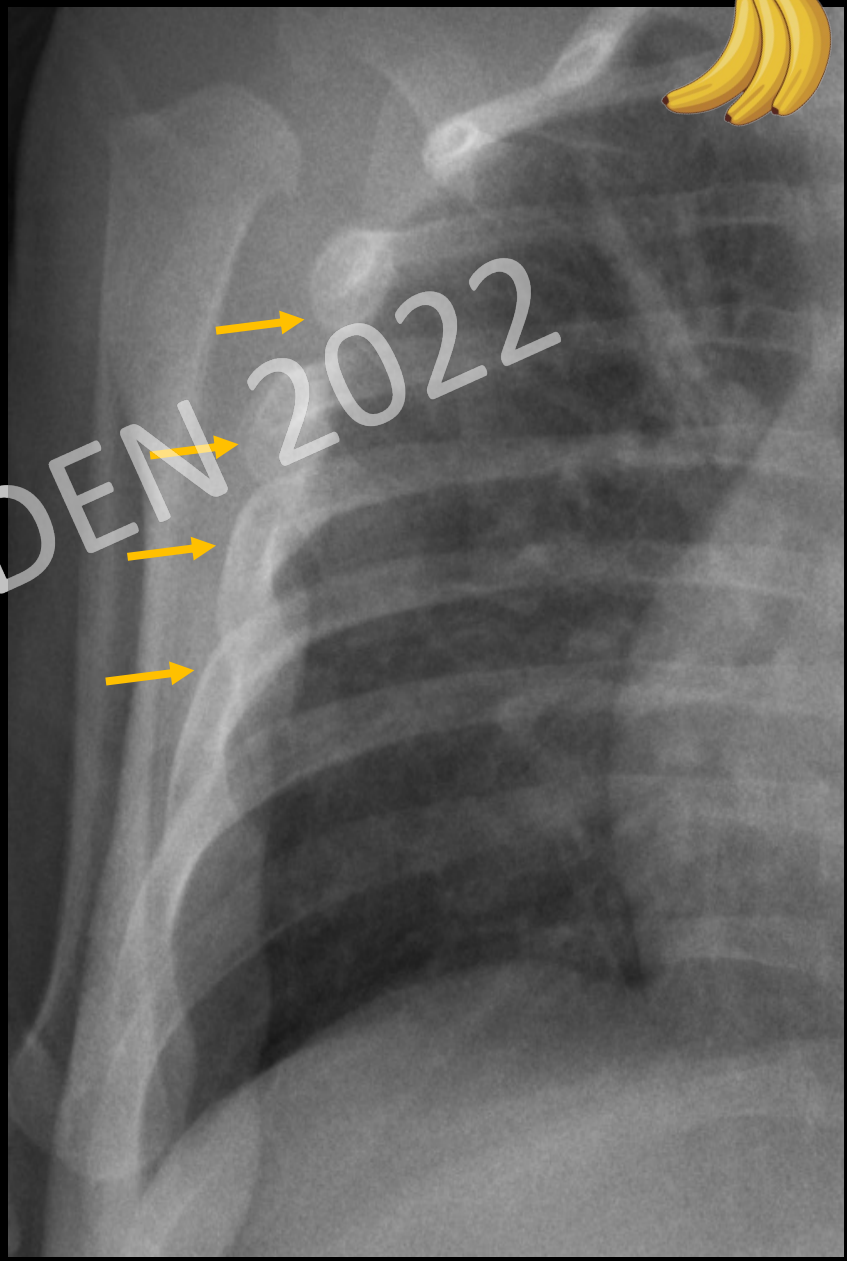

MOTOLSKÝ DEN 2022

2. Klasické metafyzární léze

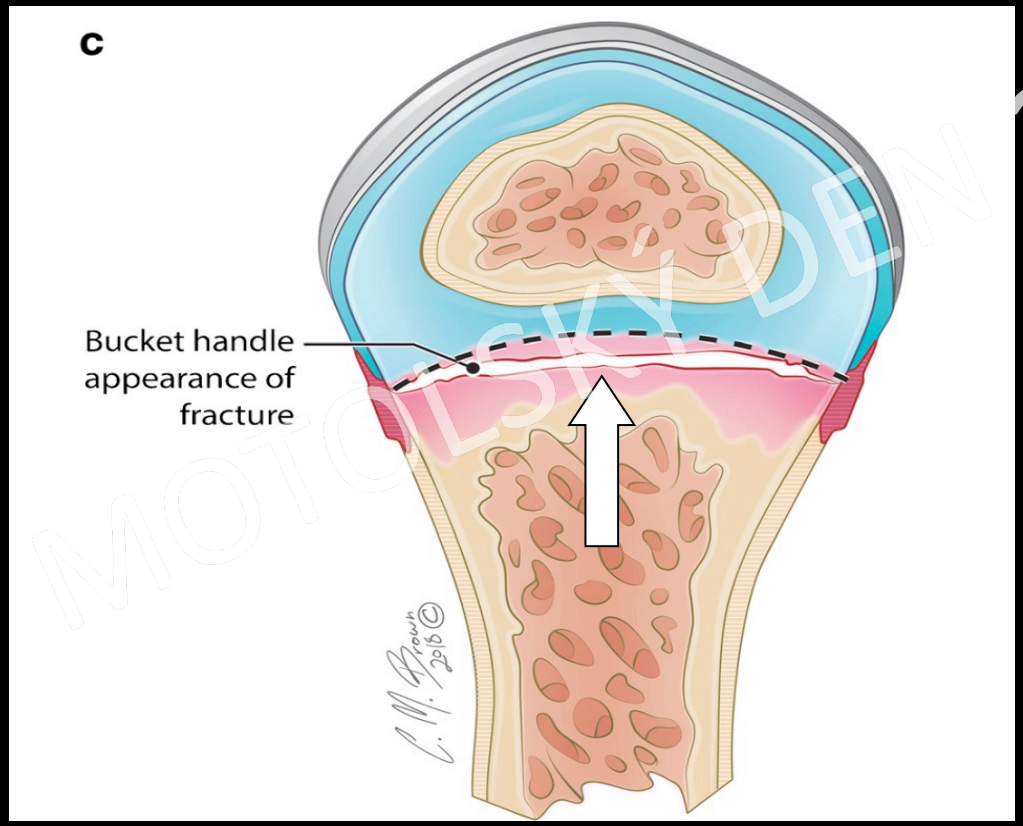

NOTOLSKÝ DEN 2022

Ultrasound findings in classic metaphyseal lesions: emphasis on the metaphyseal bone collar and zone of provisional calcification

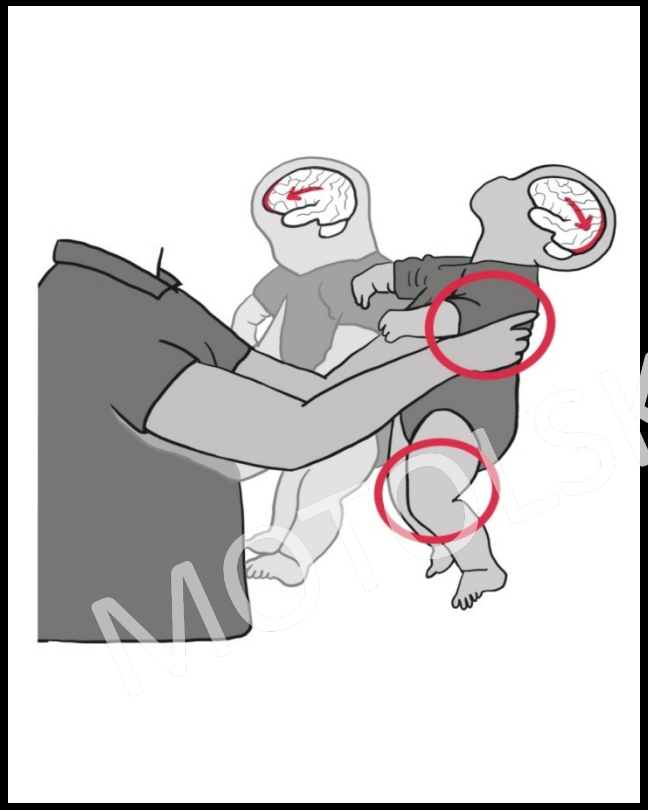

Dětská radiologie do kapsy

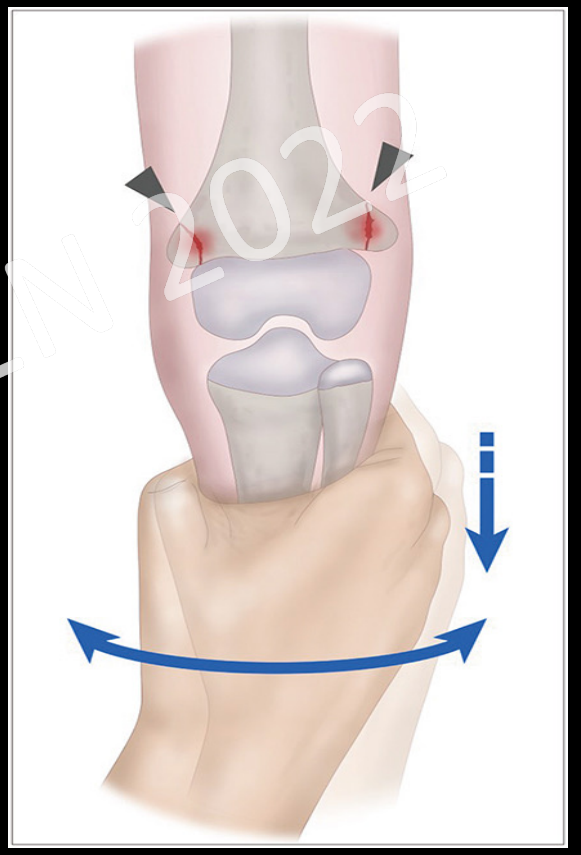

Diagnostic Imaging for Physical Abuse in Children

MEDICKÝ DEN 2022

MOTOLSKÝ DEN 2022

FAKULTNÍ NEMOCNICE BULOVKA

MOTOLSKÝ DEN 2022

FAKULTNÍ NEMOCNICE BULOVKA

MOTOLSKÝ DEN 2022

FAKULTNÍ NEMOCNICE BULOVKA

MOTOLSKÝ DEN 2022

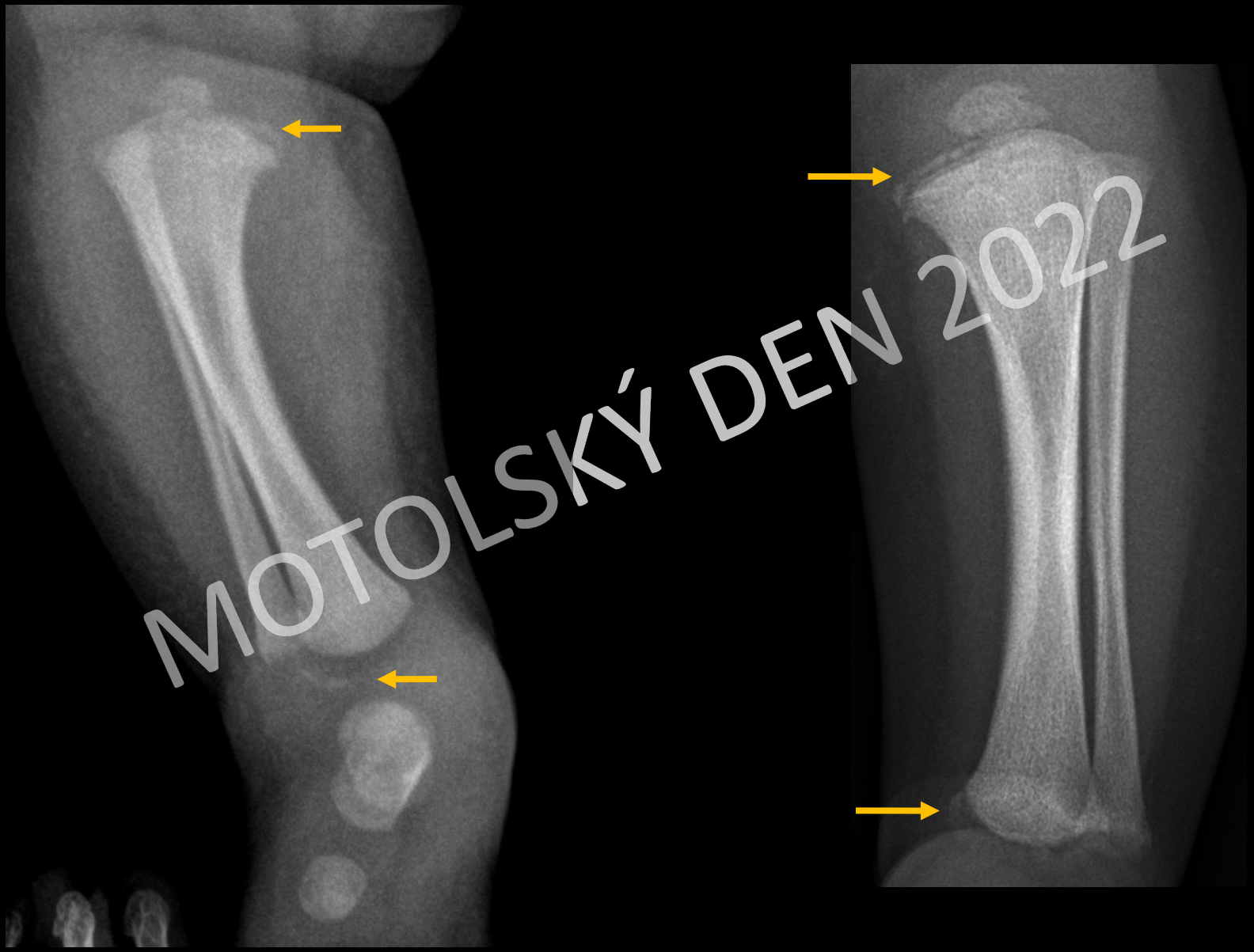
MOTOLSKÝ DEN 2022

MOTOLSKÝ DEN 2022

R
MOTOLSKÝ DEN 2022

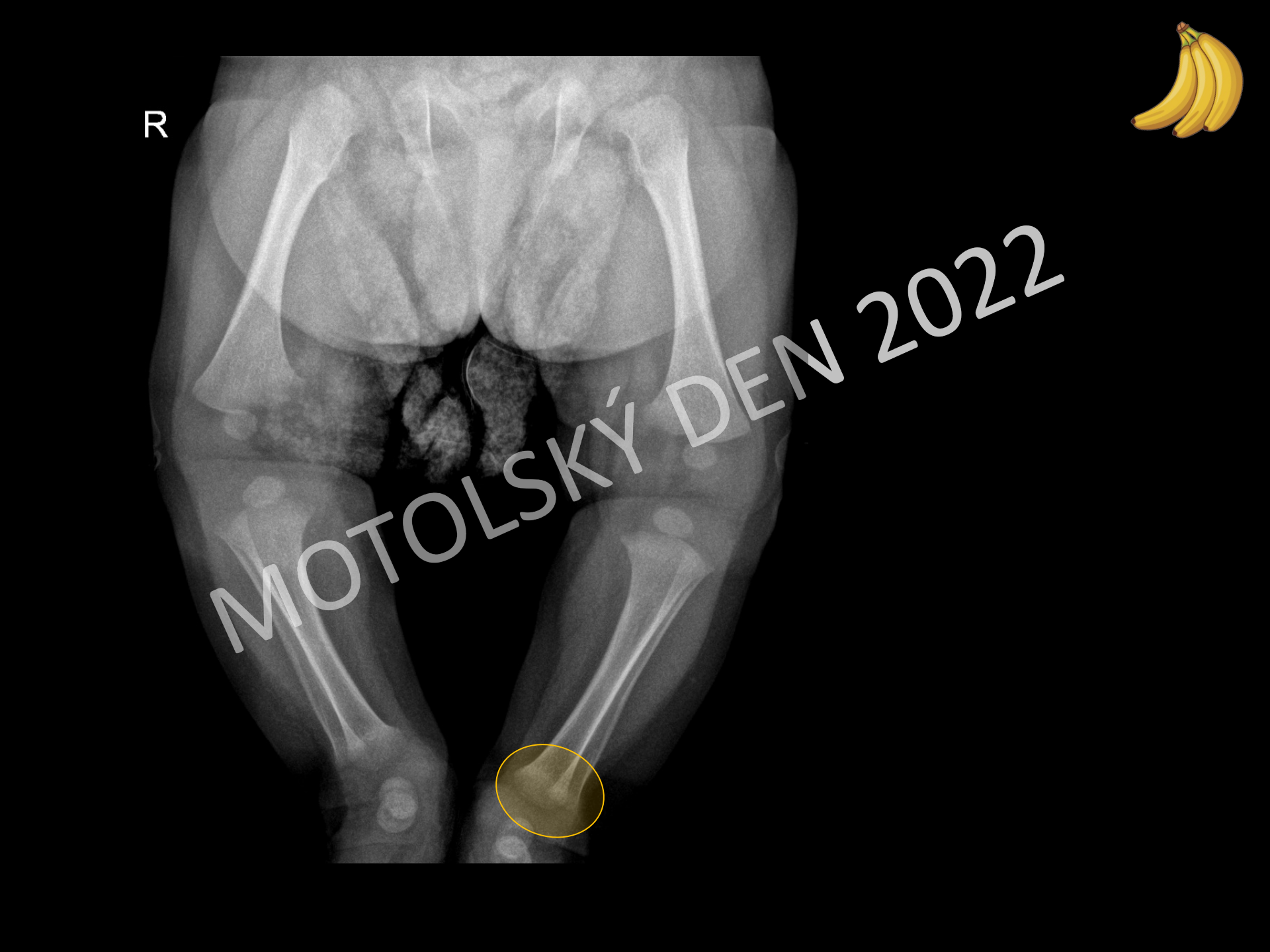
R
MOTOLSKÝ DEN 2022

MOTOLSKÝ DEN 2022

3. Zlomeniny s neodpovídající anamnézou

MOTOLSKÝ DEN 2022

MOTOLSKÝ DEN 2022

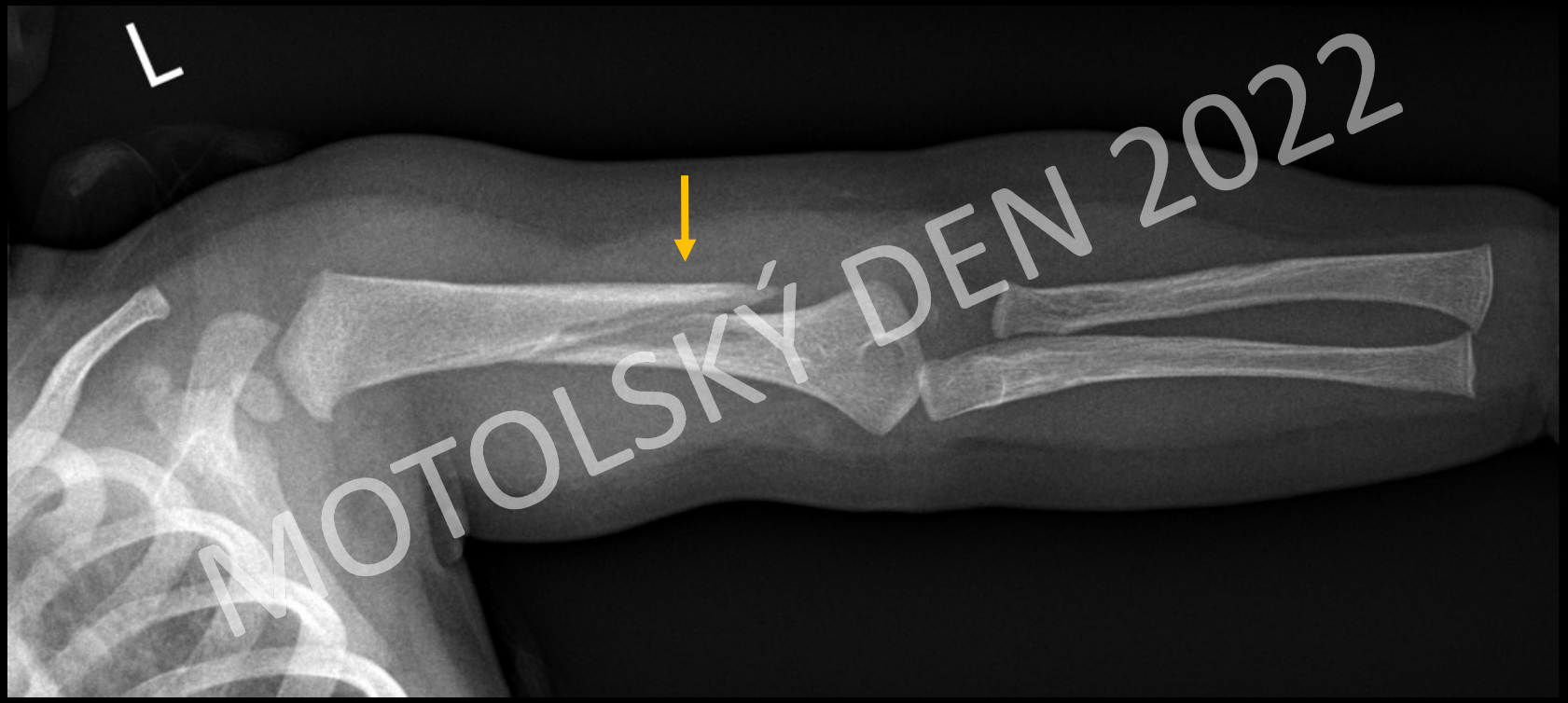
L
MOTOLSKÝ DEN 2022

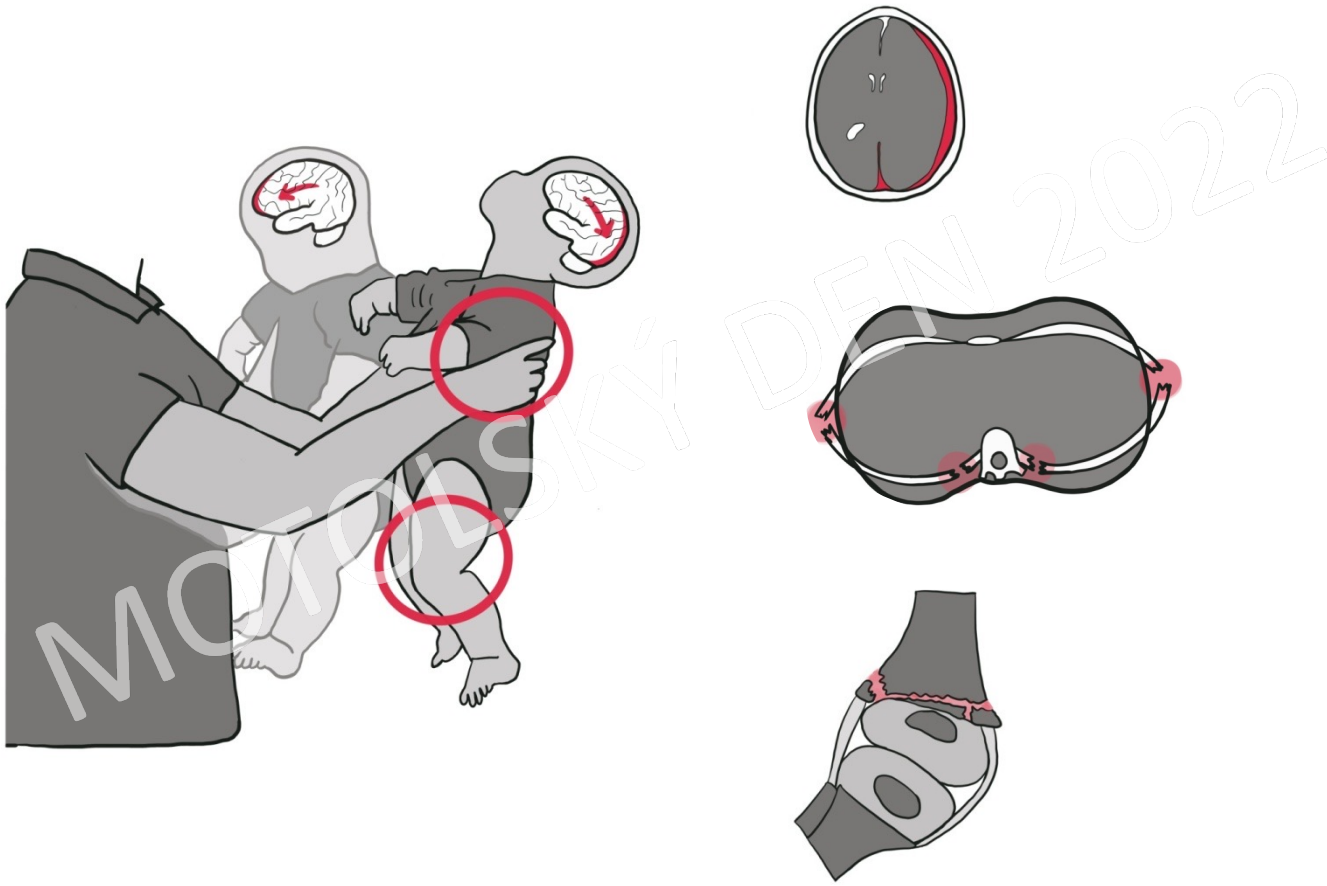

MOTOLSKÝ DEN 2022

Abusivní poranění hlavy

MOTOLSKÝ DEN 2022

MOTOLSKÝ DEN 2022

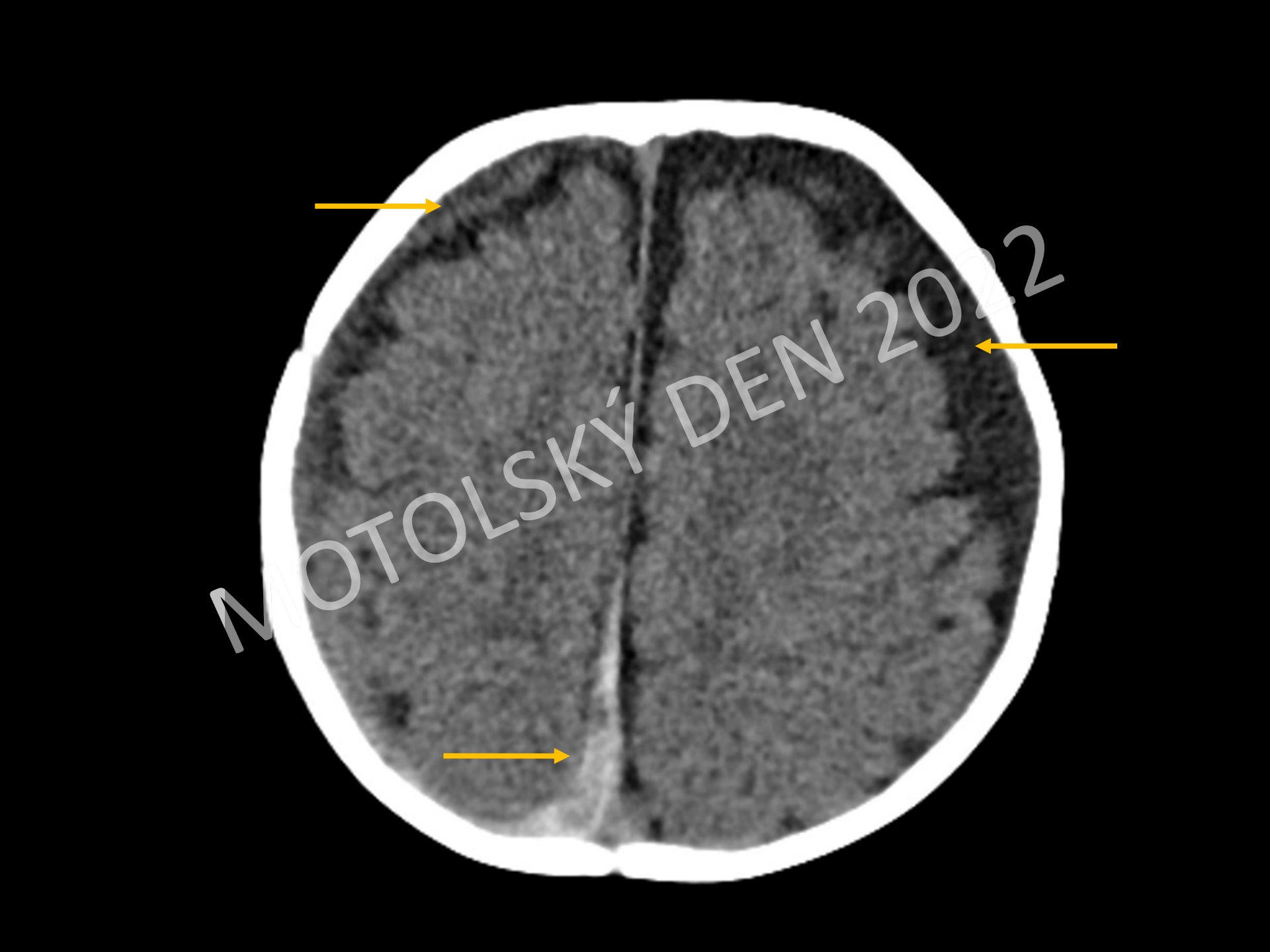
MOTOLSKÝ DEN 2022

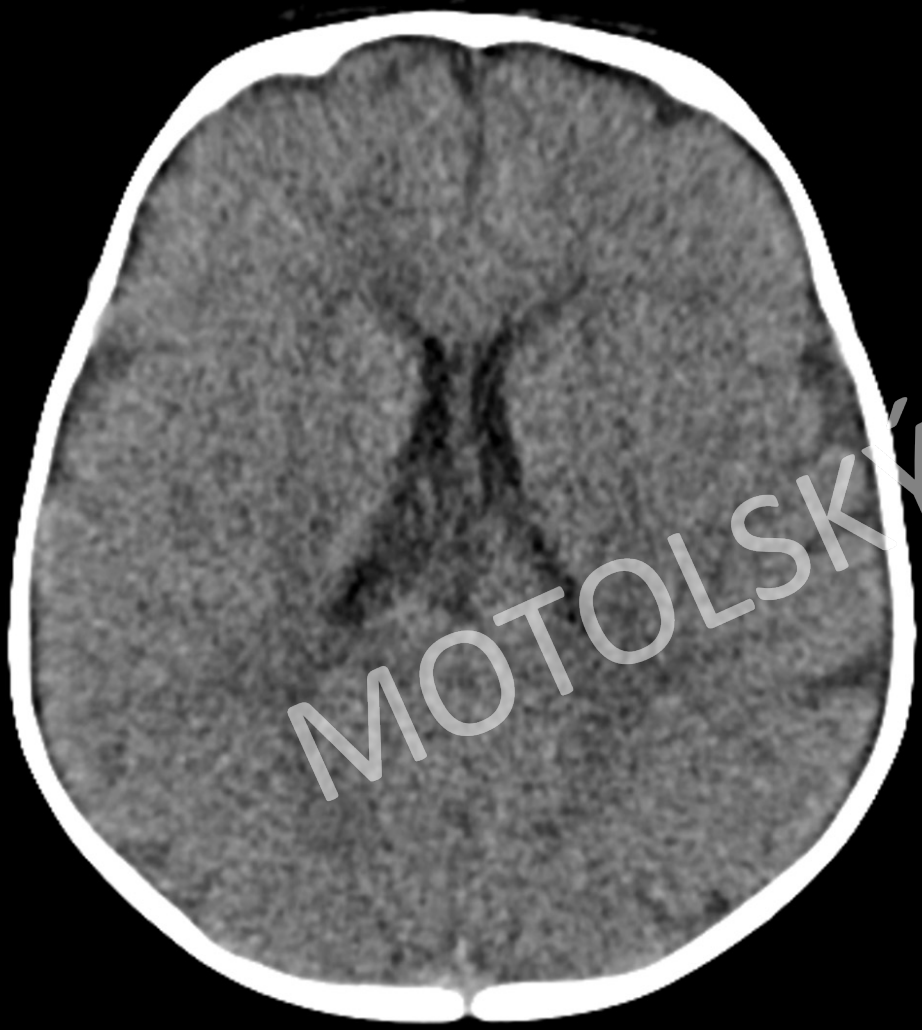

MOTOLSKÝ DEN 2022

nativní CT

MOTOLSKÝ DEN 2022

nativní CT

MOTOLSKÝ DEN 2022

nativní CT

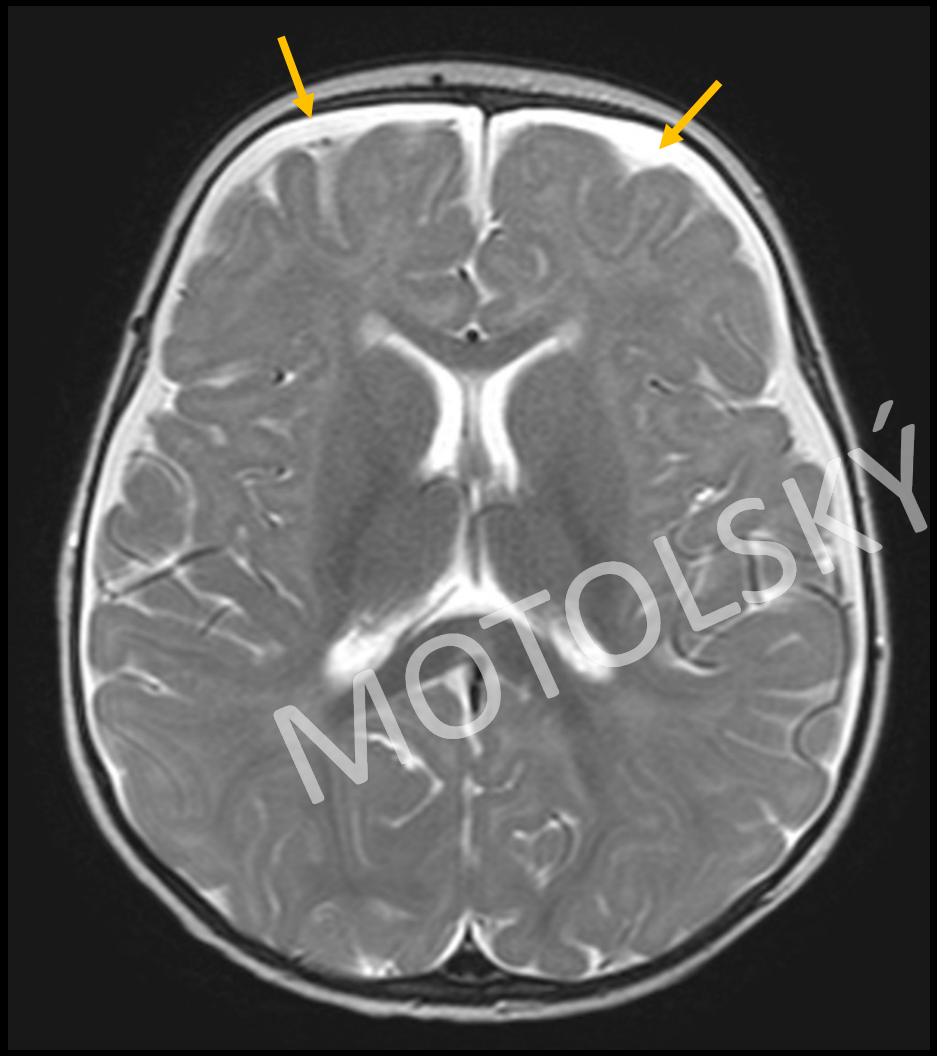

T2 W

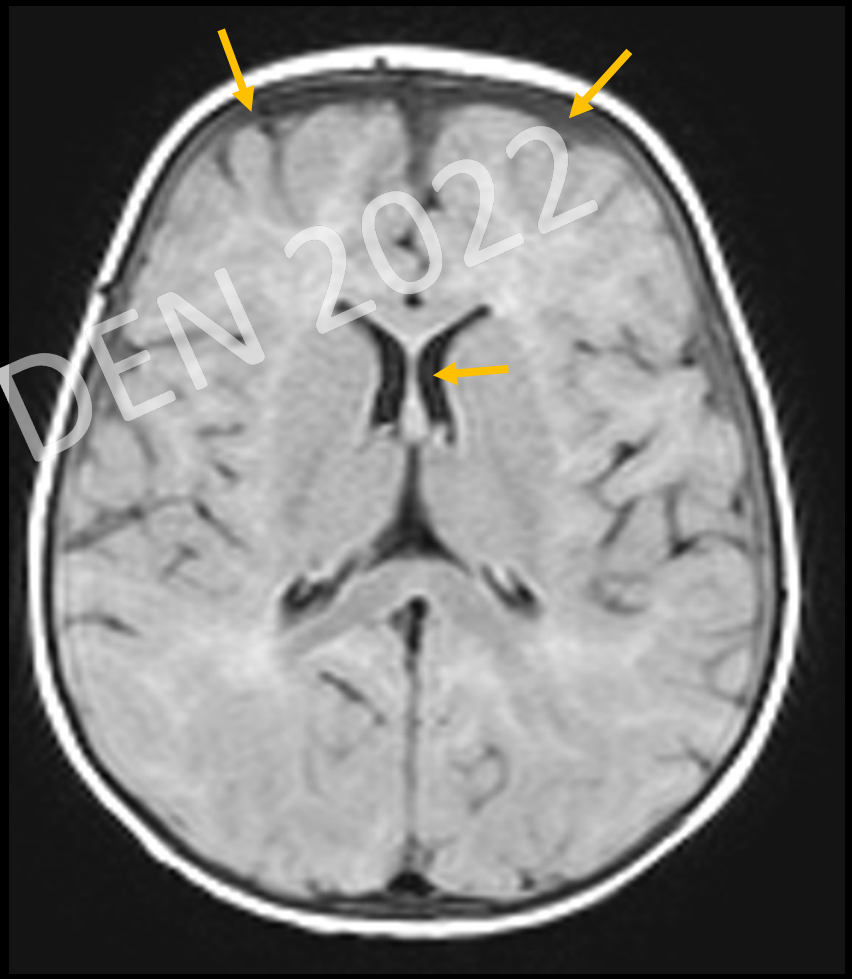

FLAIR

MOTOLSKÝ DEN 2022

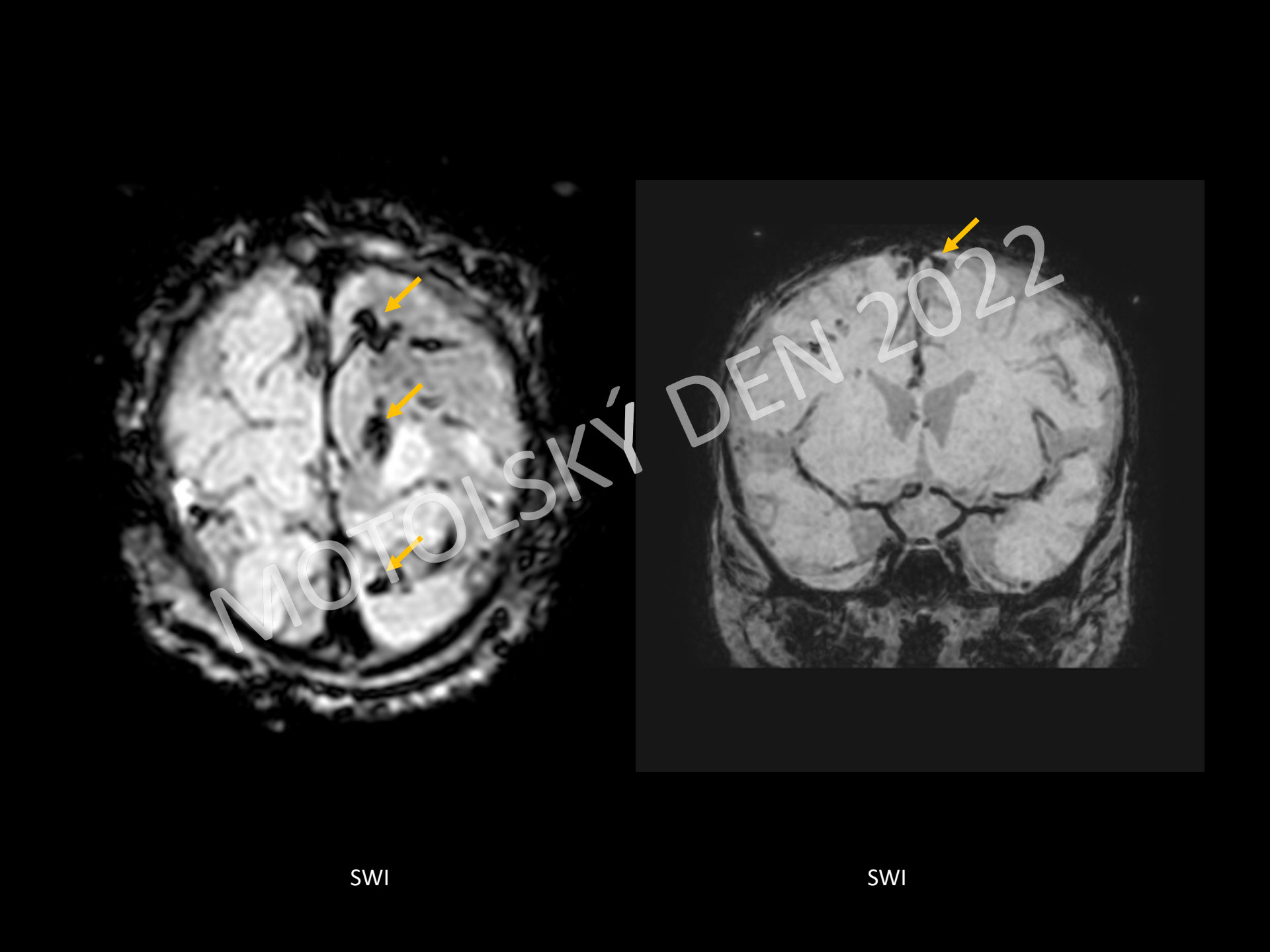

SWI

SWI

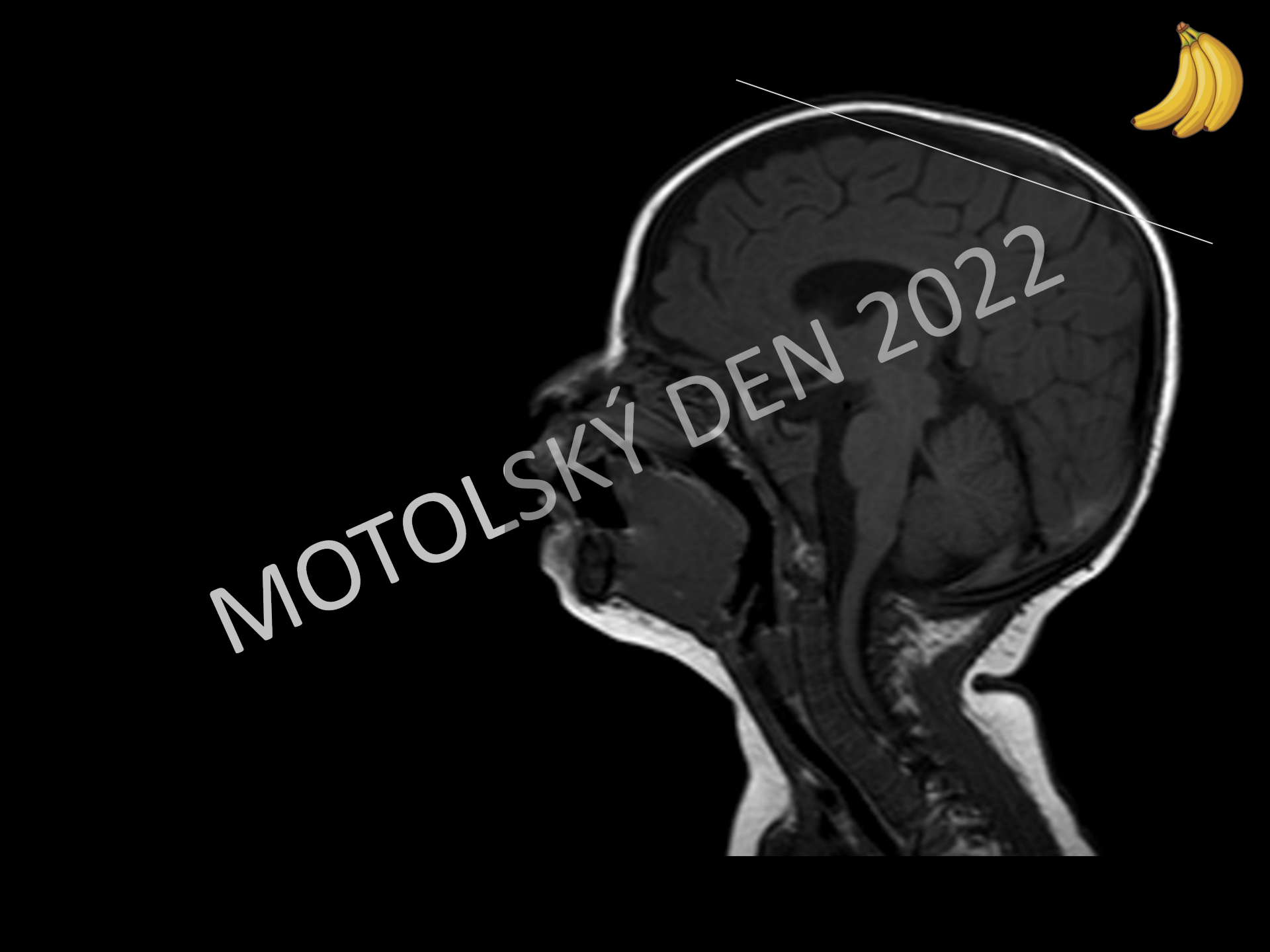
MOTOLSKÝ DEN 2022

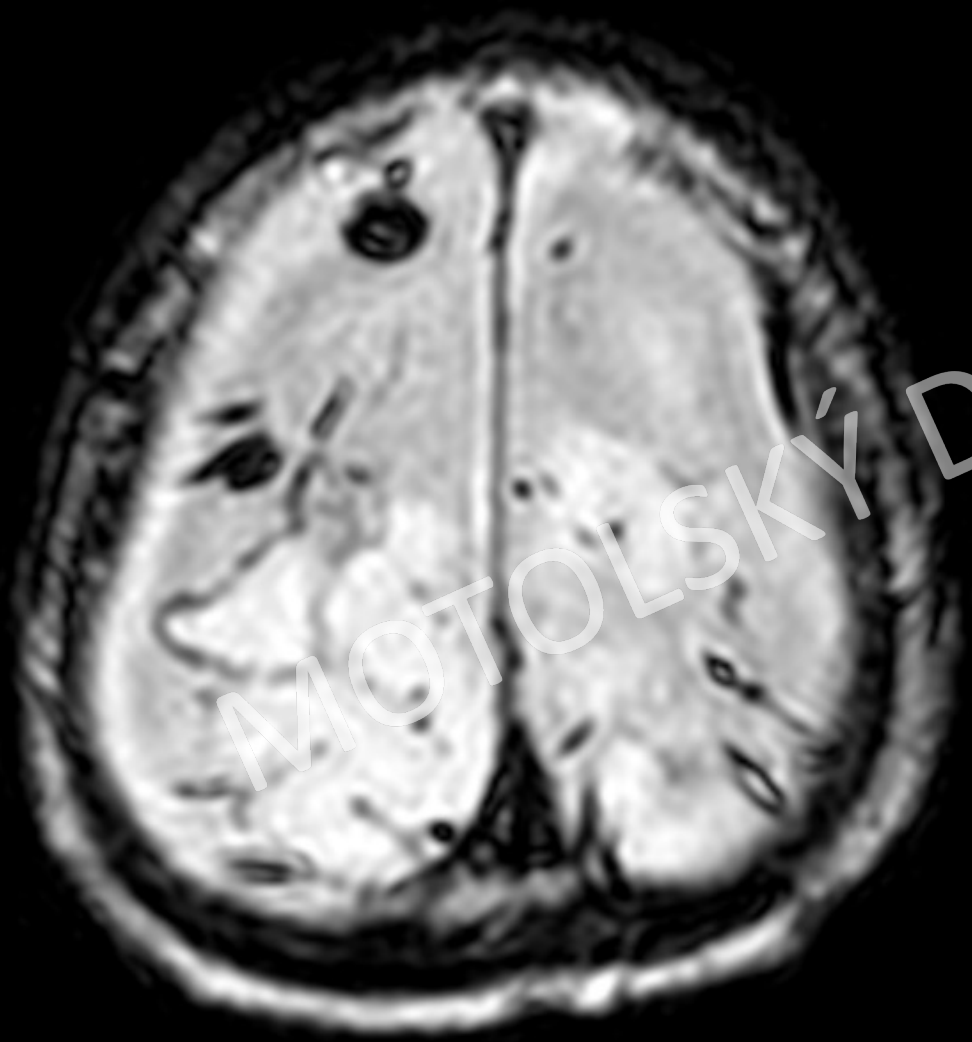

MOTOLSKÝ DEN 2022

SWI

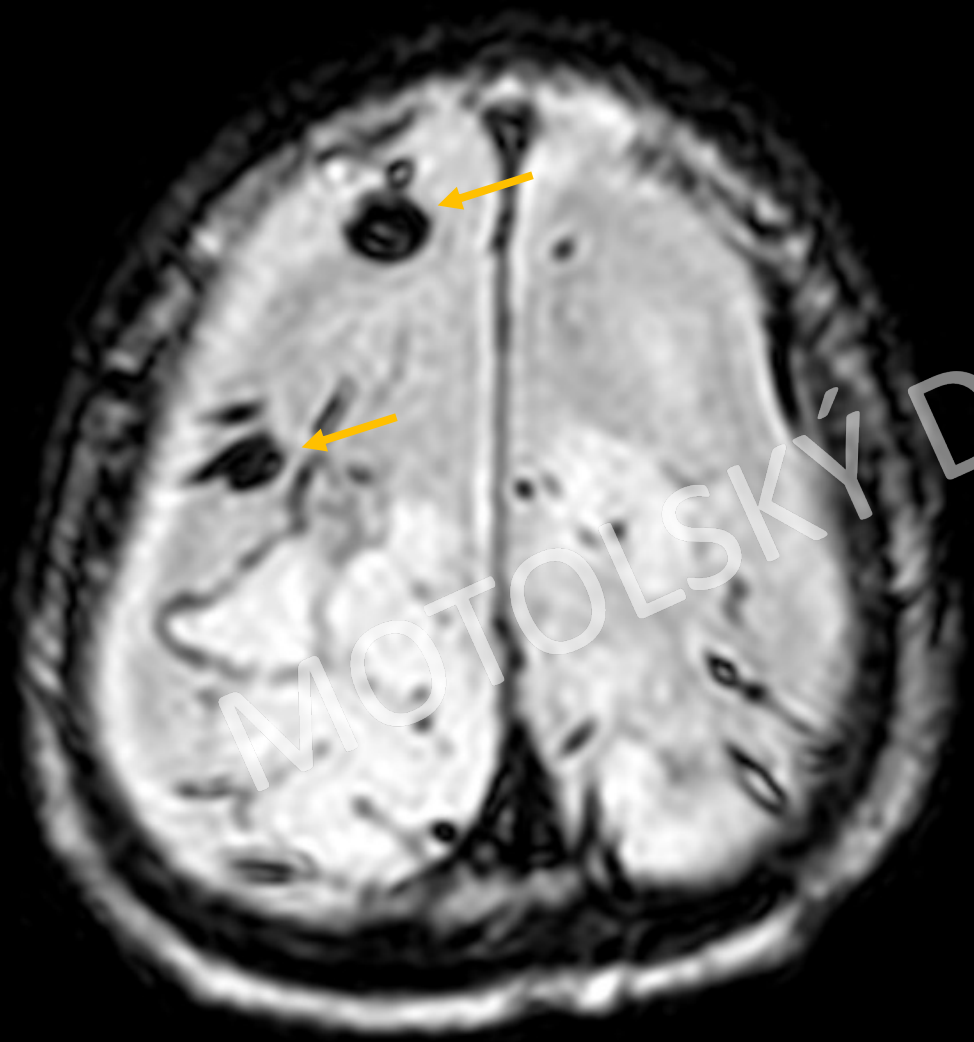

SWI

MOTOLSKÝ DEN 2022

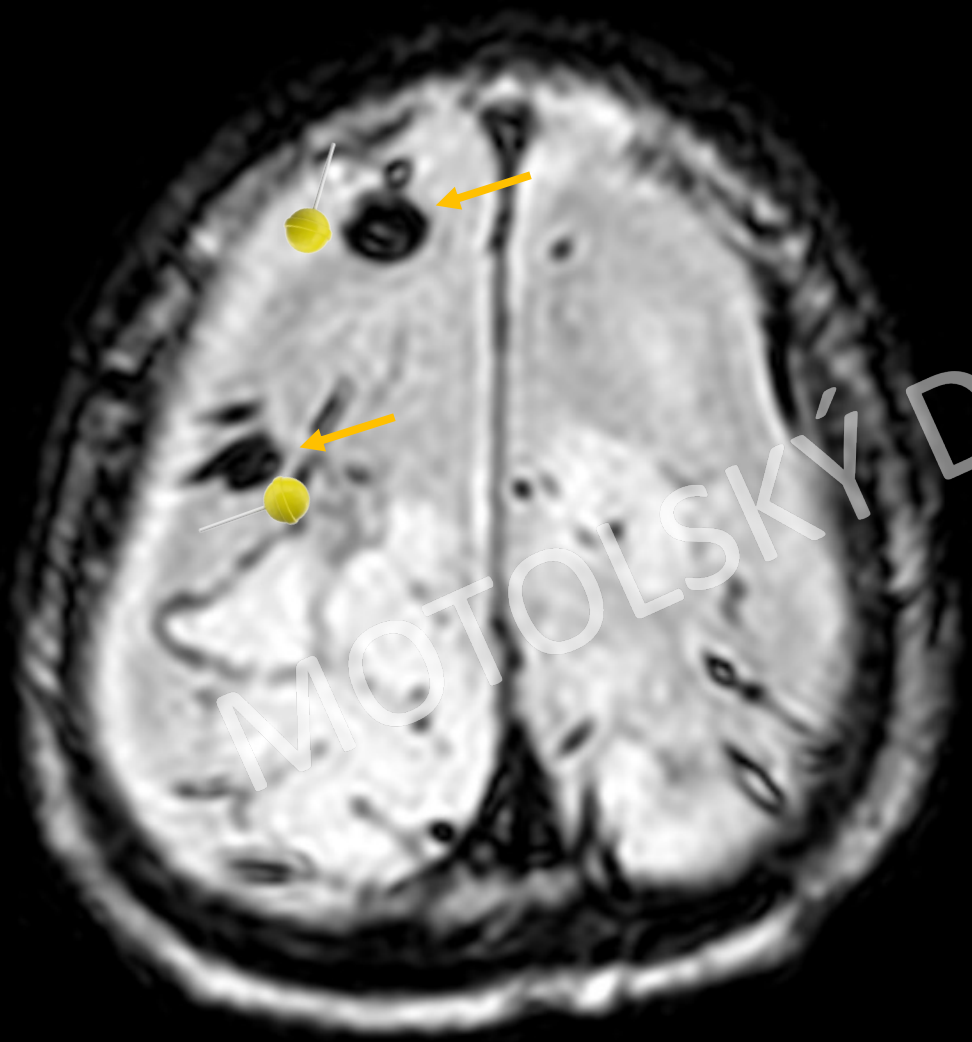

MOTOLSKÝ DEN 2022

SWI

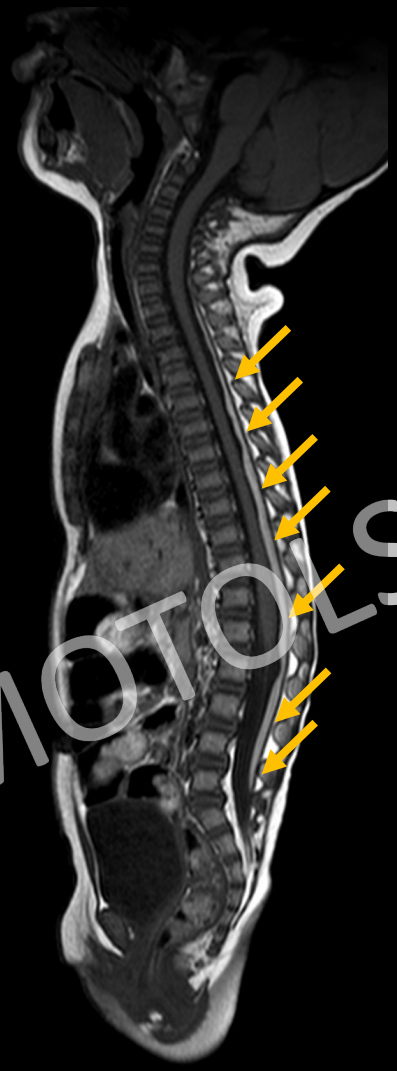

T1 W

MOTOLSKÝ DEN 2022

SWI

Postavme se na stranu dětí

Doporučení pro využití zobrazovacích metod při podezření na týrané dítě

MUDr. Eliška Popelová (ed.)
MUDr. Martin Kynčl, Ph.D.
JUDr. Šárka Špeciánová

MOTOLSKÝ DEN 2022

Zobrazení skeletu

- do dvou let:
  - vstupní kostní protokol
  - kontrolní kostní protokol

- od dvou let:
  - jen klinicky suspektní oblasti

MOTOLSKÝ DEN 2022

Zobrazení mozku

- akutní symptomatologie -> CT +/- MR
- neakutní -> MR
- asymptomatické dítě do 1 roku → CT/MR

MOTOLSKÝ DEN 2022

Zobrazení mozku

- akutní symptomatologie -> CT +/- MR
- neakutní -> MR
- asymptomatické dítě do 1 roku → CT/MR

! Při nálezu SD hematomu zobrazit na MR i páteřní kanál

MOTOLSKÝ DEN 2022

Postavme se na stranu dětí

Doporučení pro využití zobrazovacích metod při podezření na týrané dítě

MUDr. Eliška Popelová (ed.)
MUDr. Martin Kynčl, Ph.D.
JUDr. Šárka Špeciánová

MOTOLSKÝ DEN 2022

Postavme se na stranu dětí

Doporučení pro využití zobrazovacích metod při podezření na týrané dítě

MUDr. Eliška Popelová (ed.)
MUDr. Martin Kynčl, Ph.D.
JUDr. Šárka Špeciánová

MOTOLSKÝ DEN 2022